

## Blickdiagnose

- 7 **Hyperpigmentierung**  
Blauschwarze Flecken an den Wangen

## Literatur kompakt

- 14 **Antivirale Warzetherapie erfolgreich getestet**
- 15 **Risikoprofil systemischer Psoriasismedikation im Vergleich**
- 16 **Isotretinoin bei Akne: Verhütungsprogramm wenig effektiv • Ein haariger, aber gutartiger Nävus**
- 18 **PDT bei aktinischer Keratose: Es geht auch ohne Kürettage • Seltsamer Hautausschlag mit ungewöhnlicher Ätiologie**
- 19 **Optimale Zellulitistherapie ist unklar**
- 20 **Wie genau ist die computergestützte Melanomdiagnostik? • Spindelzellsarkom der Zunge**
- 22 **Langzeitanwendung von Clindamycin und Rifampicin bei Acne inversa • Tranexamsäure verringert Blutungen bei Op.**
- 23 **Therapie-Update zu Rosazea**
- 24 **Zweitmelanom verringert Überlebensrate • Acne inversa: Exakte Bestimmung des Schweregrades per Ultraschall**

## Fortbildung

- 26 **Differenzialdiagnosen und Therapie**  
Atopische Dermatitis bei Kleinkindern  
*Regina Fölster-Holst*
- 30 **Dunkelverfärbungen der Haut**  
Hyperpigmentierungen  
*Bettina Rümmelein, Alexander Navarini*
- 36 **Allergie und Impfen**  
Ein Mythos wird entmystifiziert  
*Tobias Ankermann, Thomas Spindler, Michael Gerstlauer, Sebastian Schmidt*



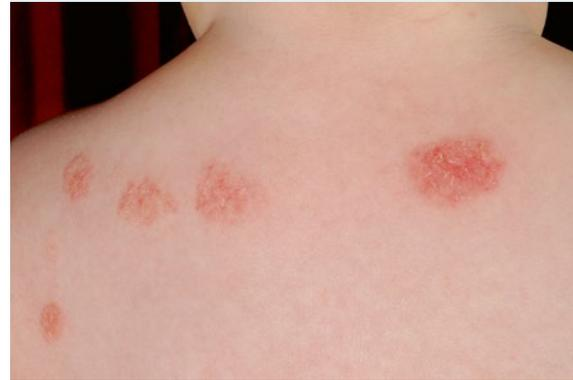

### 26 Neurodermitis bei Kleinkindern

Atopische Dermatitis ist die häufigste chronische Hauterkrankung im Säuglings- und frühen Kindesalter. Sowohl die kleinen Patienten als auch deren Eltern leiden oft extrem darunter. Eine adäquate und individuelle Behandlung sowie geeignete Präventionsmaßnahmen sind unerlässlich.



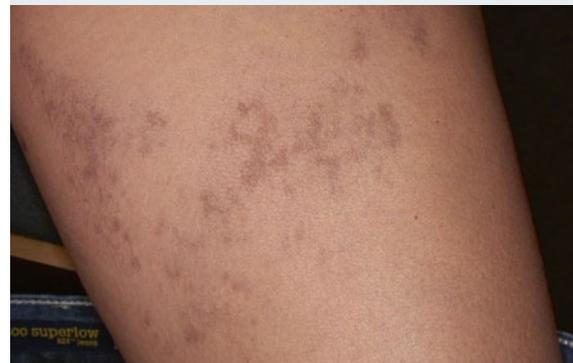

### 30 Hyperpigmentierungen

Pigmentverschiebungen – ob angeboren oder erworben – zu entfernen, stellt den behandelnden Dermatologen häufig vor therapeutische Herausforderungen. Hier gilt, zunächst eine korrekte Diagnose zu stellen und anschließend die entsprechend beste Therapieoption zu wählen.



### Rubriken

- 10 **Panorama**
- 72 **Industrieforum**
- 79 **Impressum**

### Beilagenhinweis

Auf den Seiten 68 und 76 finden Sie die Sonderpublikationen „Entzündliche Hautkrankheiten und ästhetische Dermatologie: Leidensdruck erfolgreich verringern“ sowie „Risankizumab: hohe Chance auf erscheinungsfreie Haut bei mittelschwerer bis schwerer Plaque-Psoriasis“ aus den Rubriken Medizin Report aktuell beziehungsweise Pharmawissen aktuell.

Wir bitten um freundliche Beachtung.

### Zertifizierte Fortbildung

In dieser Ausgabe können Sie zwei CME-Punkte sammeln! Der Beitrag auf den Seiten 44–49 wird von der Bayerischen Landesärztekammer zur zertifizierten Fortbildung anerkannt. Bitte beantworten Sie die Fragen auf der Seite 50 online unter [cme.springermedizin.de](http://cme.springermedizin.de).



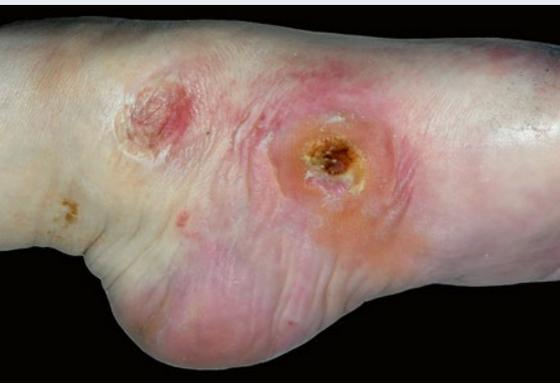

#### 44 **ABC der Wundversorgung**

Chronischen Wunden liegen gestörte Wundheilungsphasen zugrunde, meist verursacht durch eine vaskuläre Erkrankung. Für eine erfolgreiche Behandlung der Wunden, steht die kausale Therapie der Grunderkrankung im Vordergrund.



#### 54 **ASCO-Jahrestagung**

Auf die Frage, was es Neues beim 9<sup>th</sup> European Post-Chicago Melanoma/Skin Cancer Meeting im Hinblick auf das Melanom gab, waren sich die Experten einig: nur wenig. Dennoch gab es viele interessante Ansätze zum Thema Hautkrebsdiagnostik und -therapie zu erörtern.

## Zertifizierte Fortbildung

### 44 **Das ABC der Wundversorgung**

Chronische Wunden richtig behandeln

*Andrea Baczako, Tatjana Fischer, Alexander Konstantinow, Thomas Volz*

## Medizin aktuell

### 52 **consilium Dermatologie**

Hypertrophe Narben im Dekolleté

### 54 **9<sup>th</sup> European Post-Chicago Melanoma/Skin Cancer Meeting**

Wenig Neues, doch viel zu erörtern

### 56 **Facharztausbildung, und dann? – Teil 5**

Der Dermatohistologe

### 58 **Erste S3-Leitlinie zum Hämorrhoidalleiden**

In den allermeisten Fällen reicht eine konservative Therapie!

### 61 **Kollegen schreiben oft unverständlich**

„Die Qualität von Arztbriefen ist verbesserungswürdig“

## Praxis konkret

### 63 **Innovationen in der Medizin**

Digitalisierte Hautkrebsdiagnostik

### 64 **Gängelung und Chance zugleich**

TSVG – eine Herausforderung für die Praxisorganisation

### 66 **Bereinigung im TSVG**

Fachärzte beim budgetfreien Honorar für ein Jahr in der Zwickmühle

### 67 **Wiederholungsrezepte**

Ist die Chronikerpauschale dahin?

## Prisma

### 78 **Shibari**

Erotische Fesselkunst

## Titel

© aedkafi/  
stock.adobe.com



Die Frucht der Salakpalme (*Salacca zalacca*), auch „Schlangen(haut)frucht“ genannt, als Hämorrhoidalleiden.

## Verlagsredaktion:

Marie Fahrenhold

Springer Medizin Verlag GmbH

Aschauer Str. 30

81549 München

E-Mail: marie.fahrenhold@springer.com

Besuchen Sie uns online:

[www.springermedizin.de/hautnah-dermatologie](http://www.springermedizin.de/hautnah-dermatologie)