



### 27 Haut und Diabetes mellitus

Diabetes kann sich auch an der Haut manifestieren: Die infektiös oder nicht infektiös bedingten Hautveränderungen können dabei wichtige Hinweise auf eine verschlechterte Stoffwechsellage oder einen Therapieerfolg geben.



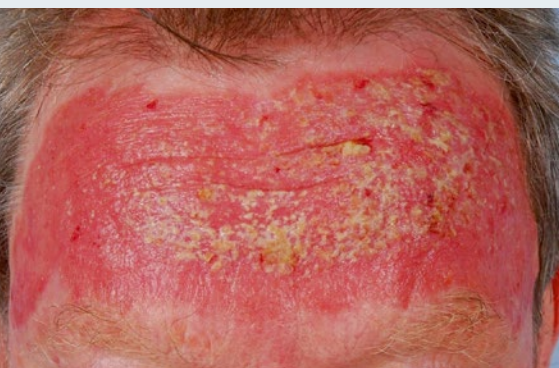

### 32 Nebenwirkungen der PDT

Obwohl ein vergleichsweise schonendes Verfahren, kann auch die photodynamische Therapie zu unerwünschten Wirkungen führen, über die der Patient im Vorfeld aufgeklärt werden muss.

### Titel



Steinfrucht des Pistazienbaums (*Pistacia vera*) mit Nebenwirkungen der photodynamischen Therapie (Erythem, Erosionen, Schuppung).

© mates / stock.adobe.com

## Blickdiagnose

- 7 **Beine wie ein Elefant**  
Ein Tropenbefund mitten in Deutschland

## Im Blickpunkt

- 14 **Im Notfall wissen, was zu tun ist**  
Insektenbisse und -stiche

## Literatur kompakt

- 16 **Laser gegen Nagelpilz: ein stumpfes Schwert?**
- 17 **Inzidenz des Melanoms steigt vor allem bei über 60-Jährigen weiter**
- 18 **Späte Alopezie geht mit besserer Prognose einher**
- 20 **Nach zwei Jahren: Guselkumab bleibt sicher**
- 22 **Allergische Kontaktdermatitis: Hände und Kopf am häufigsten betroffen**
- 24 **Atopische Dermatitis: Feuchter Salbenumschlag oder nur cremen?**
- 25 **Vitiligo: ein Zeichen für erfolgreiche Immuntherapie**
- 26 **Fortgeschrittenes Melanom: PD-1-Inhibitor bewährt sich über fünf Jahre • Dabrafenib beim Melanom: Langfristiger Nutzen für alle Subgruppen**

## Fortbildung

- 27 **Haut als Signalorgan**  
Diabetes-assoziierte Hautveränderungen  
*Dorothee Busch, Cornelia Erfurt-Berge*
- 32 **Erytheme, Ödeme, Erosionen**  
Nebenwirkungen der photodynamischen Therapie  
*Percy Lehmann*
- 36 **Flöhe und Wanzen**  
Parasitenbefall erkennen und gezielt behandeln  
*Claudia Heller-Vitouch*

### Rubriken

- 10 **Panorama**
- 64 **Industrieforum**
- 71 **Impressum**

### Beilagenhinweis

Auf den Seiten 62 und 68 finden Sie die Sonderpublikationen „Hereditäres Angioödem: Zielgerichtete Prophylaxe durch subkutane Therapie mit C1-INH“ und „Lebensqualität bei Rosacea verbessern – Therapieziel: vollständige Erscheinungsfreiheit“ aus der Rubrik Pharmawissen aktuell.

Wir bitten um freundliche Beachtung.

## Zertifizierte Fortbildung

### 40 HIV an der Haut

Kutane Alarmzeichen als Hinweise auf AIDS

Martin Hartmann

## Medizin aktuell

### 46 Facharztausbildung, und dann? – Teil 4

Der Klinikdirektor

### 48 50. DDG-Tagung

Jubiläum in Berlin

### 52 *consilium* Dermatologie

Rezidivierende Dellwarze

### 54 Leitlinie im Fokus

Epikutantestung auf dem neuesten Stand

## Praxis konkret

### 58 Bewerbung um Arztsitz

MVZ muss Ross und Reiter nennen

### 59 Kind und Kittel

Ärztinnen mit Nachwuchs im Nachteil

### 60 Bewertungsausschuss

EBM-Änderungen und Vergütung im TSVG nun geregelt

### 61 Rechtssicherheit

Ärzte bei DSGVO-Abmahnung weiterhin nicht außen vor

## Prisma

### 70 Körper als Zeichenträger

Poetik der Gewalt



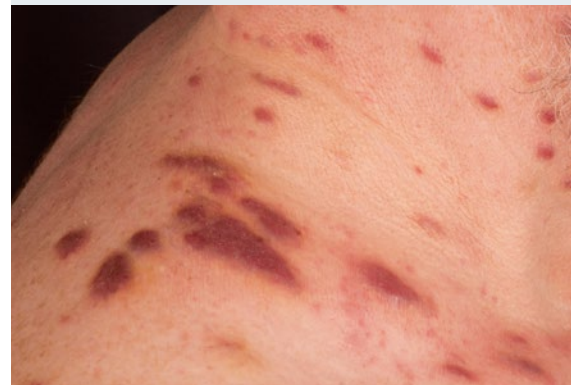

### 40 HIV an der Haut

Mit dem Fortschritt der HIV-Therapie wurden kutane Symptome bei AIDS-Patienten immer seltener. Bei Late Presentern können charakteristische Hautmanifestationen allerdings zur Entdeckung der Infektion führen.



### 48 Tagungsjubiläum der DDG

Die Deutsche Dermatologische Gesellschaft lud im Mai zu ihrer Jubiläumstagung ein. Wir haben eine Auswahl an Highlights zusammengestellt: Mit Beiträgen zu Pyoderma gangraenosum, Lichtblicken bei Neurodermitis und neuen Handlungsanweisungen beim Melanom.

### Verlagsredaktion:

Marie Fahrenhold  
Springer Medizin Verlag GmbH  
Aschauer Str. 30  
81549 München  
E-Mail: marie.fahrenhold@springer.com

Besuchen Sie uns online:  
[www.springermedizin.de/hautnah-dermatologie](http://www.springermedizin.de/hautnah-dermatologie)

### Zertifizierte Fortbildung

In dieser Ausgabe können Sie zwei CME-Punkte sammeln. Der Beitrag auf den Seiten 44–47 wird von der Bayerischen Landesärztekammer zur zertifizierten Fortbildung anerkannt. Bitte beantworten Sie die Fragen auf der Seite 48 online unter [cme.springermedizin.de](http://cme.springermedizin.de).

