



Papillomatös wachsender Knoten am Arm

Von der Weide mitgebracht?

Anamnese

Bei einer 38-jährigen Schafzüchterin entwickelte sich innerhalb von zwei Wochen auf der gesunden Haut am rechten Unterarm ein schmerzhafter Knoten. Die Patientin berichtete, dass zunächst einzelne kleine, nebeneinanderstehende, erythematöse Papeln erschienen seien, die unter Konfluenz einen Nodus mit nässender Oberfläche bildeten. Zudem klagte sie über zunehmendes Krankheitsgefühl, subfebrile Temperaturen bis 38 °C und Lymphknotenschwellung rechts axillär.

Wie lautet ihre Verdachtsdiagnose?



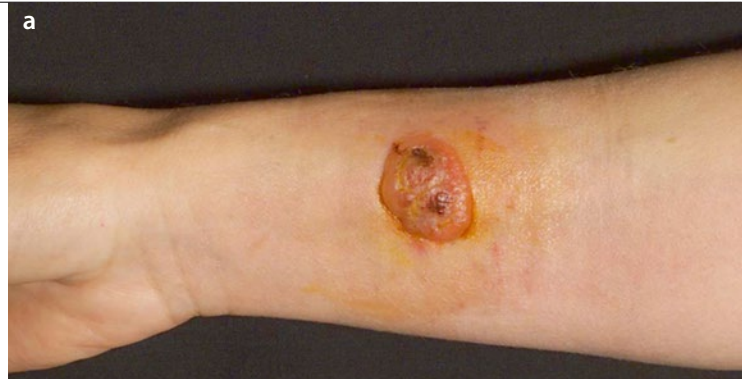

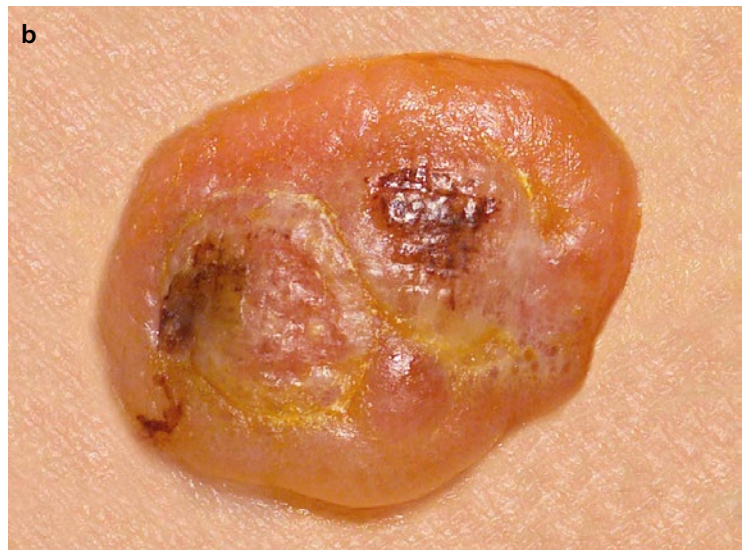

© M. A. Radtke, Hamburg-Eppendorf

Zur Auflösung bitte umblättern

Abb. 1: A–B. 3 cm × 2,5 cm großer, erythematöser solider Knoten am Unterarm mit teils glänzender Oberfläche.



Blickdiagnosen auf SpringerMedizin.de

Weitere Fälle, bei denen Ihr diagnostischer Spürsinn gefragt ist, stehen für Sie online in der Rubrik „Blickdiagnose interaktiv“ bereit: www.springermedizin.de/blickdiagnose-interaktiv