



Retikuläre Hautzeichnung

Feuer unterm Hintern

Anamnese

Ein 45-jähriger, ansonsten gesunder Mann kam zur Abklärung von netzartigen, bräunlichen Hyperpigmentierungen am Gesäß und den Oberschenkelinnen-seiten in die dermatologische Sprechstunde. Er berichtete, dass er während der Wintermonate an einem ausgeprägten subjektiven Kälteempfinden leide, weswegen er sich regelmäßig für mehrere Stunden auf eine Heizdecke lege. Die symptomlosen Hautveränderungen waren im Laufe der Zeit exakt an den Auflageflächen aufgetreten. Der Patient berichtete, dass sie zunächst rötlich und später bräunlich verfärbt waren und in den letzten Monaten unverändert bestanden hätten.

Wie lautet Ihre Verdachtsdiagnose?

Zur Auflösung bitte umblättern



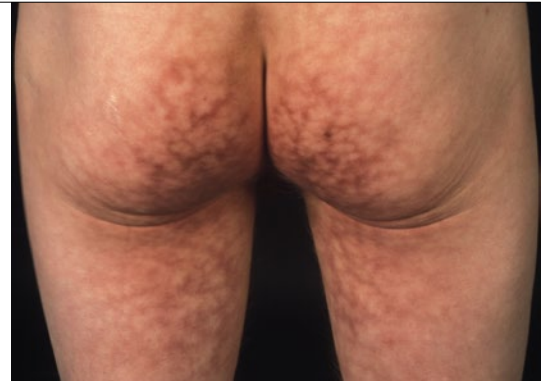

© Thomas Jansen

Netzartige, bräunliche Hyperpigmentierungen am Gesäß und an den Innenseiten der Oberschenkel.



Blickdiagnosen auf [springermedizin.de](https://www.springermedizin.de)

Weitere Fälle, bei denen Ihr diagnostischer Spürsinn gefragt ist, stehen für Sie online in der Rubrik „Blickdiagnose interaktiv“ bereit: www.springermedizin.de/blickdiagnose-interaktiv