



Hautveränderungen zwischen den Fingern

Ein Friseur mit seltsamen Haarproblemen

Anamnese

Ein 43-jähriger Patient, der als selbstständiger Friseurmeister tätig war, hatte vor vier Jahren zum ersten Mal Hautveränderungen im dritten Interdigitalraum der rechten Hand bemerkt. Die gelegentlichen Schmerzen, die er beim Bewegen der Finger an dieser Stelle verspürte, erschienen ihm gut tolerierbar. Er hatte bereits versucht, sich eine andere Schneidetechnik anzugewöhnen und vermehrt Bürste und Kamm zu benutzen, was jedoch zu keiner Besserung geführt hatte.

Bei der Inspektion fanden sich einzeln stehende oder büschelartig angeordnete, eingespießte Haare im dritten Interdigitalraum (**Abb. 1**). Die umliegende Haut war frei von Entzündungszeichen, jedoch hatten sich Fistelgänge und Narbenstränge ausgebildet.

Wie lautet Ihre Verdachtsdiagnose?

Zur Auflösung bitte umblättern



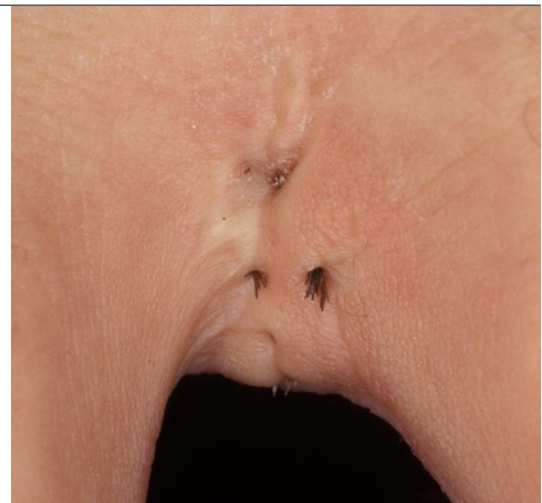

© T. Jansen

Abb. 1: Kleine Haarbüschel und Narbengewebe im dritten Interdigitalraum der rechten Hand



Blickdiagnosen auf springermedizin.de

Weitere Fälle, bei denen Ihr diagnostischer Spürsinn gefragt ist, stehen für Sie online in der Rubrik „Blickdiagnose interaktiv“ bereit: www.springermedizin.de/blickdiagnose-interaktiv