



Wachsendes Pigmentmal

Nävus umschließt das Auge fast vollständig



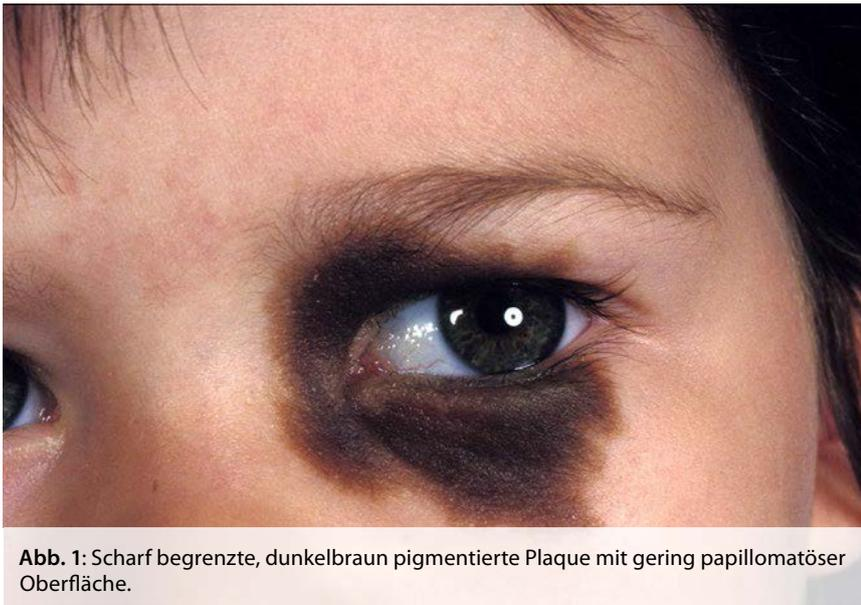

© Thomas Jansen

Abb. 1: Scharf begrenzte, dunkelbraun pigmentierte Plaque mit gering papillomatöser Oberfläche.

Anamnese

Ein achtjähriger, ansonsten gesunder Junge stellte sich in Begleitung seiner Eltern wegen eines ungewöhnlichen Pigmentmals am linken medialen Ober- und Unterlid (**Abb. 1**) in der Sprechstunde vor. Anamnestisch bestand die Veränderung seit Geburt. Die Eltern berichteten, dass sie im Laufe der Jahre langsam größer geworden sei. Es fand sich eine scharf, aber unregelmäßig begrenzte, homogen dunkelbraun pigmentierte Plaque mit gering papillomatöser Oberfläche. Die Lidkanten waren verdickt, das Zilienwachstum überschießend. Die Untersuchung des restlichen Integuments ergab keinen pathologischen Befund. Der übrige ophthalmologische Befund an beiden Augen war normal.

Wie lautet Ihre Verdachtsdiagnose?

Zur Auflösung bitte umblättern



Blickdiagnosen auf springermedizin.de

Weitere Fälle, bei denen Ihr diagnostischer Spürsinn gefragt ist, stehen für Sie online in der Rubrik „Blickdiagnose interaktiv“ bereit: www.springermedizin.de/blickdiagnose-interaktiv

Eine Sammlung interessanter Kasuistiken aus der Praxis finden Sie außerdem im Dossier „Blickdiagnosen aus der Praxis“: www.springermedizin.de/307330