



Schmerzhafte Knoten an der seitlichen Rumpfwand

## Woher stammen die roten Papeln und Pusteln?

### Anamnese

Der 55-jährige Patient stellt sich mit seit zwei Monaten rezidivierend auftretenden Hauterscheinungen an der seitlichen Rumpfwand und an den Beinen vor (**Abb. 1**). Außerdem bestünden axillär kirschkerngroße Knoten, die schmerzhaft seien.

### Wie lautet Ihre Verdachtsdiagnose?

Zur Auflösung bitte umblättern



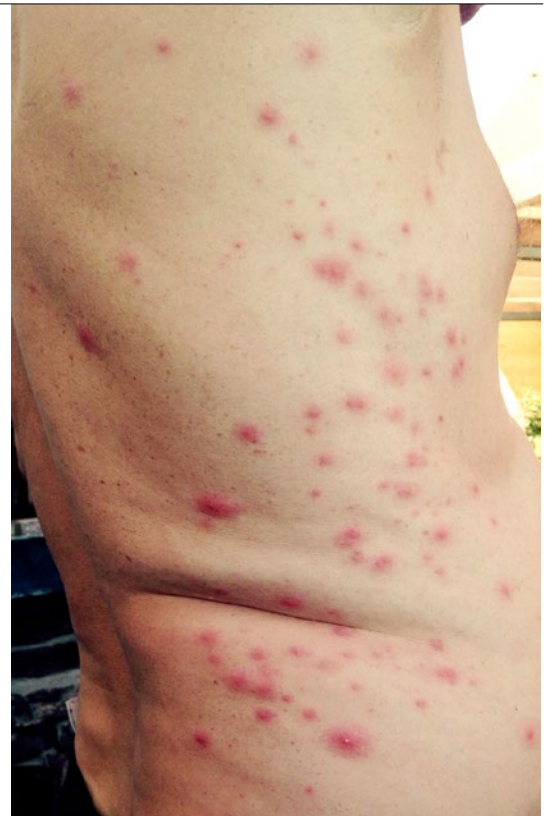

© Lea Wiskemann

**Abb. 1:** flankenbetont symmetrisch verteilte, rötliche Maculae, Papeln und Pusteln



Blickdiagnosen auf [springermedizin.de](http://springermedizin.de)

Weitere Fälle, bei denen Ihr diagnostischer Spürsinn gefragt ist, stehen für Sie online in der Rubrik „Blickdiagnose interaktiv“ bereit: [www.springermedizin.de/blickdiagnose-interaktiv](http://www.springermedizin.de/blickdiagnose-interaktiv)

Eine Sammlung interessanter Kasuistiken aus der Praxis finden Sie außerdem im Dossier „Blickdiagnosen aus der Praxis“: [www.springermedizin.de/307330](http://www.springermedizin.de/307330)