

## Blickdiagnose

- 7 **Juckreiz in der Schwangerschaft, Blasen post partum**  
Was steckt dahinter?

## Im Blickpunkt

- 14 **Warum sich Ärzte ein Sabbatical gönnen sollten**  
Raus aus dem Hamsterrad!

## Literatur kompakt

- 18 **Photothermolyse soll Akne bekämpfen**
- 19 **Strategien zur Prävention der aktinischen Keratose • Melanom: Langzeitüberleben mit Ipilimumab**
- 20 **Bestrahlung plus BRAF-Inhibitor beim Melanom möglich? • Malignes Melanom der Bindehaut**
- 21 **Modifizierte Herpesviren im Kampf gegen das Melanom**
- 22 **Psoriasis: Kinder profitieren von Ustekinumab • Pachydermoperiostosis: wulstige Gesichtsfalten und Trommelschlegelfinger**
- 23 **Melanom-Prophylaxe: Es bleibt noch viel zu tun**

## Fortbildung

- 24 **Bullöses Pemphigoid**  
Autoimmunerologie und direkte Immunfluoreszenz sichern die Diagnose  
*Jana Jankásková, Orsolya N. Horváth, Annett Walker, Miklós Sárdy*
- 28 **Blasen im Kindesalter**  
Per Algorithmus die richtige Dermatose ermitteln  
*Agnes Schwieger-Briel, Cristina Has*
- 34 **Update: Behandlung des fortgeschrittenen Melanoms**  
Die neue Qual der Wahl für den Dermato-Onkologen  
*Matthias Schiller, Jessica C. Hassel*
- 36 **Serie: Reisedermatosen**  
Differenzialdiagnose Exanthem und Fieber nach Tropenaufenthalt  
*Marcellus Fischer*



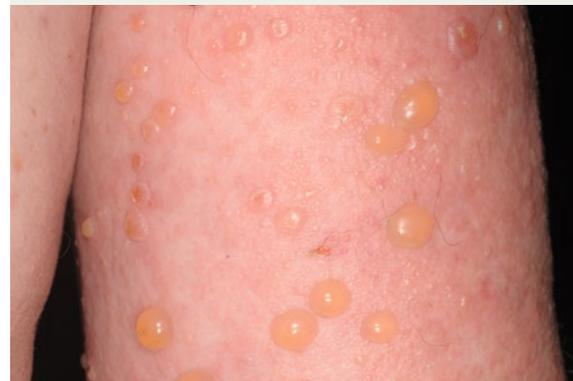

### 24 Bullöses Pemphigoid

Nicht immer tritt das bullöse Pemphigoid in typischer Form auf. Mit direkter Immunfluoreszenz und Autoimmunerologie lassen sich andere Dermatosen in der Regel ausschließen.



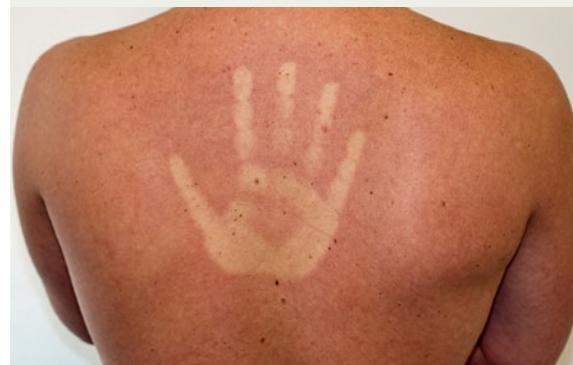

### 36 Neue Serie zu Reisedermatosen

Beginnend mit dieser Ausgabe werden wir in hautnah dermatologie ausgewählte Kapitel des Buches „Reisedermatosen“ vorstellen. Den Anfang machen Schwierigkeiten bei der Zuordnung eines Exanthems, das gleichzeitig mit Fieber nach einem Tropenaufenthalt auftritt.



## Rubriken

- 10 **Panorama**
- 66 **Industrieforum**
- 75 **Impressum**

## Beilagenhinweis

Bitte beachten Sie den Medizin Report aktuell „Urea: ein aktives Molekül bei Hyperkeratosen“ auf S. 70/71 sowie Pharmawissen aktuell „Papulopustulöse Rosacea: Überzeugende Wirksamkeit von Ivermectin-Creme“ auf S. 72/73.

## Zertifizierte Fortbildung

In dieser Ausgabe können Sie zwei CME-Punkte sammeln! Der Beitrag auf den Seiten 40–44 wird von der Bayerischen Landesärztekammer zur zertifizierten Fortbildung anerkannt. Bitte beantworten Sie die Fragen auf den Seiten 45–46 online unter [www.springermedizin.de/eAkademie](http://www.springermedizin.de/eAkademie).



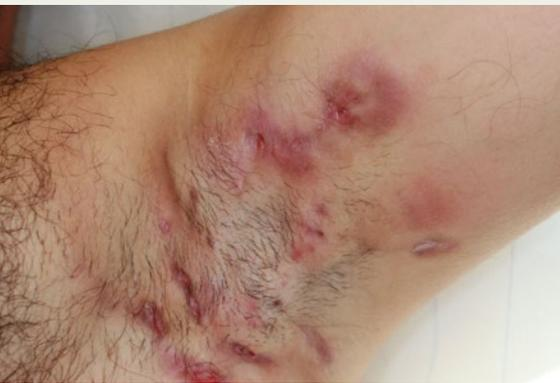

#### 40 Acne inversa

Die chronisch entzündliche Erkrankung Hidradenitis suppurativa/Acne inversa stellt sowohl Ärzte als auch Patienten vor große Herausforderungen. Bis zur Diagnose vergehen oft Jahre, die Rezidivrate ist erheblich.



#### 54 Nahrungsmittelallergien

In der neuen S2k-Leitlinie zum Management IgE-vermittelter Nahrungsmittelallergien sind bislang getrennte Leitlinien zusammengefasst. Die deutschen Experten haben sich auf Empfehlungen unter anderem zu In-vitro-Diagnostik, Provokationstests und Therapie geeinigt.

## Zertifizierte Fortbildung

- 40 **Hidradenitis suppurativa/Acne inversa**  
Langwierige Diagnose, hohe Rezidivrate  
*Antonia Brandt, Annett Milling, Christos C. Zouboulis*

## Medizin aktuell

- 48 **25. Deutscher Hautkrebskongress/Jahrestagung der ADO in München**  
Checkpointblockade und was noch?
- 50 **10. Deutscher Allergiekongress in Köln**  
Fortschritte und Bremsklötze
- 52 **24. Kongress der European Association for Dermatology and Venerology (EADV) in Kopenhagen**  
Bewährt hohes Fortbildungsniveau
- 54 **IgE-vermittelte Nahrungsmittelallergien**  
Diagnostik und Therapie jetzt in einer Leitlinie

## Praxis konkret

- 58 **Patienten aus anderen Kulturen**  
Besser Placebo als kein Medikament
- 59 **Richtgrößenprüfung**  
Facharztpraxen müssen zu einer regressfreien Zone werden
- 60 **Innovationspreis für Dermatologen**  
Mit einem Online-Portal hautnah am Alltag
- 62 **Selbstzahlerleistungen für GKV-Patienten**  
Verbraucherschützer mit IGeL nach wie vor auf Kriegsfuß
- 64 **Galenus-von-Pergamon-Preis 2015**  
Ausgezeichnete Innovatoren

## Gewinnspiel

- 74 **Gesucht: das Titelbild des Jahres 2015**  
Wählen und gewinnen!

## Titel

© Paul Kooomen / fotolia



Ein mit Bullae übersäter Zierkürbis der Sorte „Rupp Fancy Warted“ (*Cucurbita pepo* L.)

## Verlagsredaktion:

Sebastian Lux  
Springer Medizin Verlag GmbH  
Aschauer Str. 30  
81549 München  
E-Mail: [sebastian.lux@springer.com](mailto:sebastian.lux@springer.com)

Besuchen Sie uns online:  
[www.springermedizin.de/hautnah-dermatologie](http://www.springermedizin.de/hautnah-dermatologie)