



Rote Flecken an der Eichel

## Was ist die Ursache?

**Abb. 1:** Neu aufgetretene Flecken an der Glans penis, Zustand nach der Biopsie



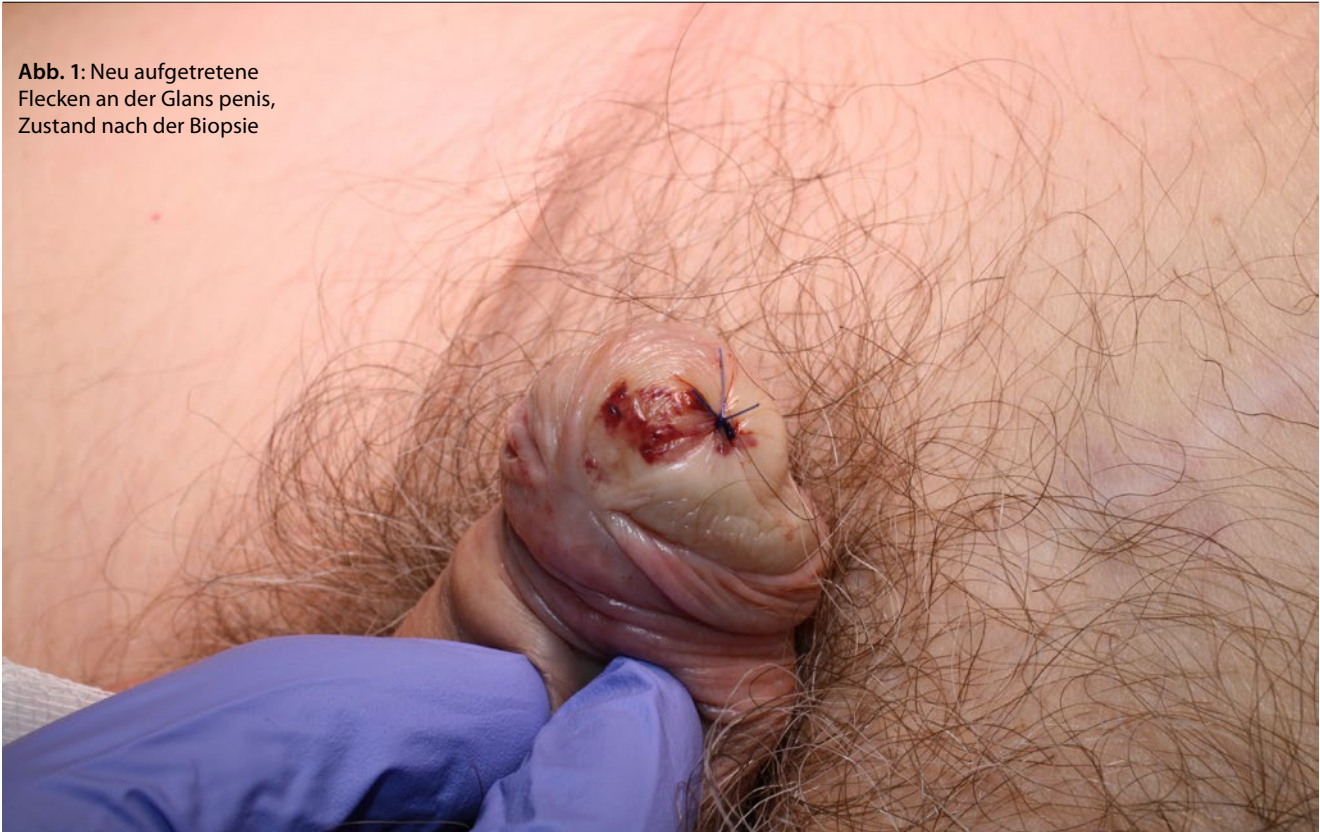

© Lea Wiskemann

Der 73-jährige Patient stellt sich mit neu aufgetretenen roten Läsionen an der Eichel vor. Er wurde vom Urologen geschickt. Er klagt über keine sonstigen Symptome.

Nach einer unmittelbar durchgeführten Biopsie zeigt sich der Befund in **Abb. 1**, rechts an der Glans penis sind noch die Biopsiefäden zu sehen.

**Wie lautet Ihre Verdachtsdiagnose?**

Zur Auflösung bitte umblättern



Blickdiagnosen auf [springermedizin.de](http://springermedizin.de)

Weitere Fälle, bei denen Ihr diagnostischer Spürsinn gefragt ist, stehen für Sie online in der Rubrik „Blickdiagnose interaktiv“ bereit: [www.springermedizin.de/blickdiagnose-interaktiv](http://www.springermedizin.de/blickdiagnose-interaktiv)

Eine Sammlung interessanter Kasuistiken aus der Praxis finden Sie außerdem im Dossier „Blickdiagnosen aus der Praxis“: [www.springermedizin.de/307330](http://www.springermedizin.de/307330)