

Panorama

- 6 Systemischer Lupus erythematosus: Krankheit mit Sonderstellung ... Deutscher Krebskongress 2012: Langzeitüberleben mit Krebs ... Gatte verwendet Testosteroncreme: Haar ausfall bei der Ehefrau ... Fettunterspritzung: Auf einem Auge blind ... Die Top 3 im Dezember auf springermedizin.de ... Bilddokumente hautnah: Opfer oder Täterin?

Im Blickpunkt

- 8 **Infektionen mit multiresistenten Erregern**
Bekommen wir die Problemkeime in den Griff?
- 10 **Nachgefragt**
Multiresistente Keime in der Dermatologie

Literatur kompakt

- 12 Nanopartikel in Tattoos: Finger weg von Carbon-Schwarz ... Phototherapie bei Neugeborenen lässt Melanozyten wuchern
- 13 Blau-Schwarz-Regel verbessert Diagnose von nodulären Melanomen ... Hautkrebsbiopsie hat freie Ränder: Weiterschneiden?
- 14 Perianale streptogene Dermatitis: Penicillin oder Cephalosporin? ... Vitamin D bei hohem Hautkrebsrisiko?
- 15 Handys setzen noch immer zu oft Nickel frei
- 16 Morphea statt Bluterguss ... Zungenpigment nach Chemotherapie

Fortbildung

- 18 **Syphilis**
Herausforderung Spätstadium
Anja Potthoff, Norbert H. Brockmeyer



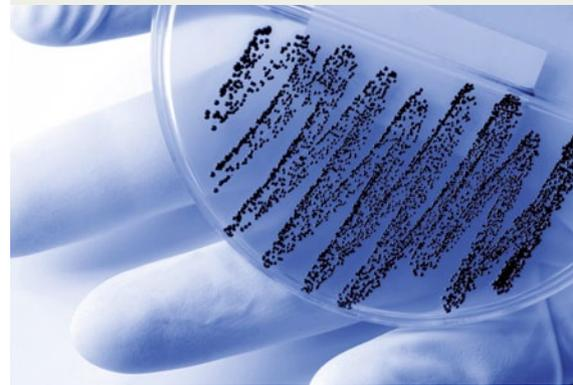

8 MRSA im Blickpunkt

Viele nosokomiale Infektionen werden durch multiresistente Erreger verursacht, etwa 7.500–15.000 Patienten sterben daran jährlich. Wie bekommen wir die Situation in den Griff? Eine Gesetzesänderung soll nun für eine Verbesserung der Situation sorgen.



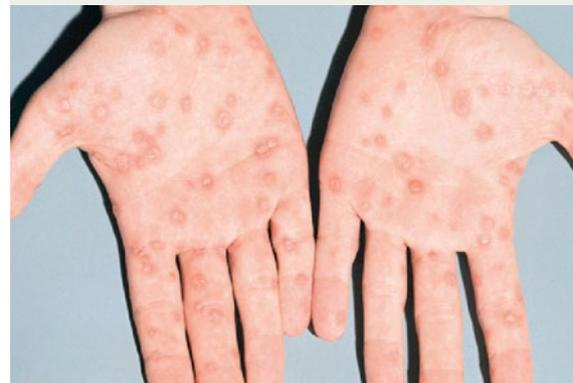

18 Syphilis im späten Stadium

Nur bei einem Drittel der Betroffenen wird Syphilis bereits im Primärstadium diagnostiziert, sodass die Krankheit oft schon fortgeschritten ist. Im Spätstadium erfordern dann die Behandlung einer Neurosyphilis und HIV/Syphilis-Koinfizierte besonderes Augenmerk.

Rubriken

- 21 Termine
42 Pharmaforum
49 Impressum

Zertifizierte Fortbildung

In dieser Ausgabe können Sie 3 CME-Punkte sammeln! Der Beitrag auf den Seiten 22–27 wird von der Bayerischen Landesärztekammer zur zertifizierten Fortbildung anerkannt. Bitte beantworten Sie die Fragen auf den Seiten 28–29 online unter www.cme-punkt.de.



Hier steht eine Anzeige.



- 22 **CME: Erstmaßnahmen – operatives Management – Nachbehandlung**
Die Behandlung des brandverletzten Kindes
Mechthild Sinnig
- 28 **CME: Fragebogen**
- 30 **Der Hautalterung entgegenwirken**
Was kann die minimal-invasive Kosmetik?
Eva-Maria Meigel
- 33 **Serie: Sprechstunde Naturheilkunde – Teil 6**
Fluor vaginalis
Beatrice Nobis

Medizin aktuell

- 34 **Interview: Erfolgsrezept gegen Warzen**
Keratolyse, antivirale Therapie und vor allem Motivation
- 35 **6. Deutscher Allergiekongress, Wiesbaden**
Eine Reise durch die Therapien der Zukunft

Praxis konkret

- 36 **eServices in der Patientenversorgung:**
Wenn der Hautarzt online geht
- 40 **GKV-VStG unter der Lupe**
Entlastungsassistenten gibt's jetzt für drei Jahre

Prisma

- 48 **Miranda July „Muttermal“**
Schönheit und Schein



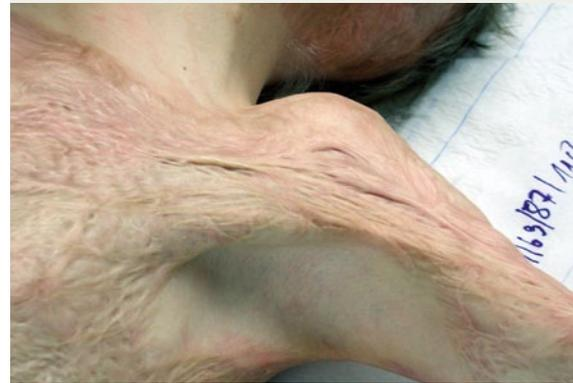

22 Brandverletzungen bei Kindern

Verbrennungen und Verbrühungen bedeuten immer starke Schmerzen, zahlreiche Operationen, jahrelange Therapien, lebenslang sichtbare Narben und großes Leid für die betroffenen Familien. Die Behandlung sollte deshalb fachgerecht und kindgerecht erfolgen.



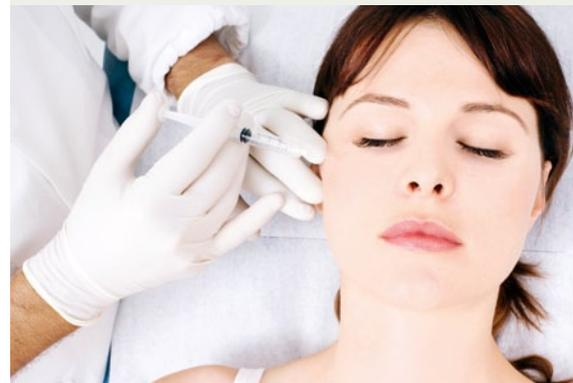

30 Hautalterung

Das Verlangen der älter werdenden Bevölkerung, ihr jugendliches Erscheinungsbild zu bewahren, hat die Entwicklung minimal-invasiver kosmetischer Behandlungen intensiviert. Hierzu stehen unterschiedliche therapeutische Ansätze zur Verfügung, die in der Übersicht beurteilt werden.

Verlagsredaktion

Dr. (Univ. Perugia) Ulrich Schneider
Urban & Vogel Verlag
Aschauer Straße 30
81549 München
E-Mail: ulrich.schneider@springer.com

Besuchen Sie uns online:
www.springermedizin.de/hautnah-dermatologie



Titel

Geröstete Maronen

© djama / Fotolia.com