

10 KNOTEN IN DER SCHILDDRÜSE

Sie sind häufig, aber nur sehr selten bösartig. Schilddrüsenknoten müssen deshalb differenziert betrachtet werden, um Übertherapie zu vermeiden.



© iRFBSJP / stock.adobe.com (Symbolbild mit Fotomodell)

28 DES PATIENTEN NEUE KASSE

Wenn ein Patient die Kasse wechselt, kommt auf die Hausarztpraxis einiges an Arbeit zu. Es droht sogar Honorarverlust! Unser Experte gibt wichtige Hinweise.



© Alexander Bernhart / Fotostock / picture alliance

AKTUELLE MEDIZIN

- 7 Blickdiagnose
Ein Fahrradsturz mit Folgen für die Schulter
- 8 Magazin
- 10 Report
Schilddrüsenknoten: Wann und wie weiter abklären?
- 16 Nachgefragt
Unklarer Schmerz: „Verabschieden Sie sich von der Ibuprofen-Diclofenac-Medizin!“
Interview mit R. Eichinger, Hilpoltstein
- 18 Aktuelle Berichte
- 18 **Myokardinfarkt: Den Sauerstoffhahn zu lassen!**
- 19 **Belastungs-EKG auffällig, Stress-Echo normal: Das ist prognostisch relevant!**
- 22 **STI-Prävalenz in der Ära der Präexpositionsprophylaxe**
- 20 Impfsprechstunde
Warum Ärzte indizierte Impfungen verschieben

AUS DER PRAXIS

- 24 Von Hausarzt zu Hausarzt
 - Regeln zu Hygiene und Arbeitsschutz ernst nehmen!
 - Hausärzte sollten FSME-Impfung anbieten
 - EBM vs. GOÄ: Behandlung der Depression*Von G. W. Zimmermann, Hofheim*
- 27 Geschichten aus der Praxis
- 28 **MMW-Hotline**
 - **Patient wechselt die Kasse: Das muss der Arzt tun**
 - **Darf ich das Kind der Impfgegnerin impfen?***Von H. Walbert, Würzburg*
- 31 Leserforum

Titelbild: © Scott Camazin / Science Photo Library

38 PNEUMONIEN IN DER PRAXIS

Damit Sie beim nächsten Patienten mit Fieber und Husten keine Pneumonie übersehen, bringt Sie der Pneumonie-Schwerpunkt auf den aktuellen Stand.



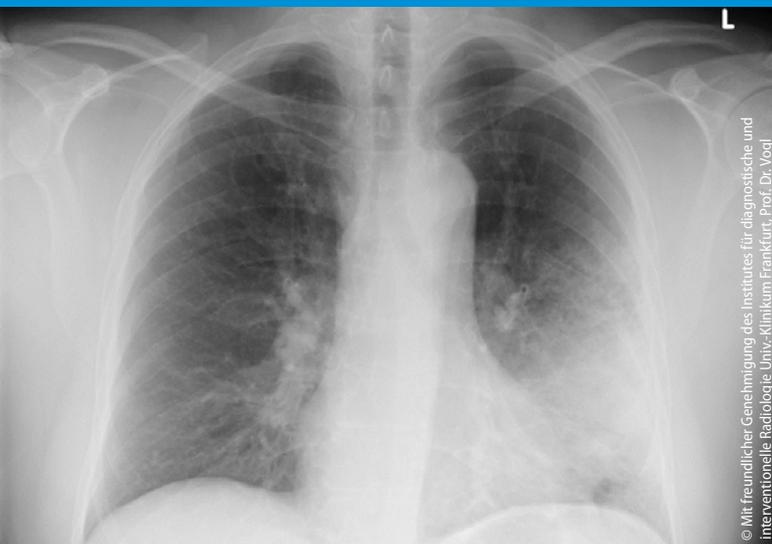

CONTENTS IN ENGLISH

MMW-Fortschritte der Medizin
Articles in German – Titles and Keywords in English
Vol. 162 · No. 4 · March 5 2020

- 38 Practice guidance for diagnosis and therapy of pneumonia
J. R. Bogner
- 39 State of the art in diagnosis and therapy of community acquired pneumonia
A. Grünewaldt, C. Hügel, C. Bellinghausen et al.
- 42 Atypical pathogens in pneumonie – what is important?
F. Hitzenbichler, B. Salzberger
- 45 Cystic echinococcosis – dog tapeworm. A big palpable subcutaneous tumor in the right thigh. Not always underlies a malignancy
S. Sammet, S. Dölff
- 49 Diabetes mellitus – the skin as a monitor
F. von Krogh, A. Zink
- 56 Non-alcoholic fatty liver disease (NAFLD)
J. M. Schattenberg

FORTBILDUNG

- 32 Kritisch gelesen
 - Antihypertensiva abends einnehmen!
 - Schwangere müssen aufs Gewicht achten
 - Budesonid bei akuter Glutenexposition
 - So wichtig ist Blutdruckkontrolle bei VHF
 - TIA-Symptome: Oft ist es doch ein Hirnschlag
 - Nächtliche Handy-Nutzung stört den Schlaf

Schwerpunkt Pneumonie

- 38 Praxistipps zu Diagnostik und Therapie der Lungenentzündung
Editorial von J. R. Bogner, München
- 39 Ambulant erworbene Pneumonie
Übersicht von A. Grünewaldt et al., Frankfurt
- 42 Atypische Erreger bei der Pneumonie
Übersicht von F. Hitzenbichler et al., Regensburg

Weitere Fortbildungsbeiträge

- 45 Großer subkutaner Tumor: Was steckt dahinter?
Kasuistik von S. Sammet, S. Dölff, Essen

- 49 Die Haut als Monitor bei Diabetes mellitus
Seminar von F. von Krogh, A. Zink, München

- 56 Die nicht-alkoholische Fettleber-Erkrankung
CME von J. M. Schattenberg, Mainz



RUBRIKEN

- 64 Pharmaforum
- 67 Impressum

Beihefter

Medizin Report aktuell: Influenza-Prophylaxe (S. 55)
Pharmawissen aktuell: Neuer GLP-1-Rezeptoragonist mit mehrdimensionaler Wirkung (S. 62)