

SEITE 10: SEXUALVERBRECHERN AUF DER SPUR

Tötungsdelikte mit sexuellem Hintergrund finden immer ein großes mediales Echo. Vom forensischen Psychiater will man wissen: Was trieb den Täter? Und vor allem: Wie groß ist das Rückfallrisiko?



© Couperfield / Fotolia

SEITE 28: REHA-ANTRAG VERRÜCKT

Zum 1. April wird das Formular 60 abgeschafft, der berühmte „Antrag zum Reha-Antrag“. Gleichzeitig wird das Formular 61A eingeführt, das im Prinzip die gleiche Funktion erfüllt. Was es damit auf sich hat und warum auf die Ärzte Mehrarbeit zukommt, erklärt unser Experte.



© Gina Sanders / Fotolia

AKTUELLE MEDIZIN

- 7 **Blickdiagnose-Quiz**
- 8 **Magazin**
- 10 **Report**
Sexualmorde und die Hintergründe
- 14 **Aktuelle Berichte**
- 14 Neue Kombinationstherapie bei Hepatitis C
- 16 Allergologische Raritäten im erotischen Spannungsfeld
- 20 Oberarmfraktur bei Senioren: Geht es konservativ?
- 17 **Nachgefragt**
Bei akuter Psychose auf Autoimmunenkephalitis testen?
Interview mit H. Prütz, Berlin
- 22 **Leitlinien aus der Praxis**
- 24 **Sprechstunde Naturheilkunde**
- 26 **MMW-Online-Sprechstunde**
- 27 **Leserforum**

Titelbild: © Lund/ iStock

AUS DER PRAXIS

- 28 **Von Hausarzt zu Hausarzt**
 - Beim Reha-Antrag bleibt alles anders
 - Überweisung zur Arthroskopie wird kniffliger
 - Urteil: Beratung vor Regress muss eindeutig sein
 - Prävention polstert Ihre Honorarreserve auf
von G. W. Zimmermann, Hofheim
- 31 **Geschichten aus der Praxis**
- 32 **Der Hausarzt-Reporter**
Arztnetz in der Großstadt mit Perspektive
- 34 **MMW-Hotline**
 - Sie können Ihre NäPA auf Impf-Tour schicken
 - GOP 03230 wird viel zu selten abgerechnet
- 35 **Meinung**
Mit diesem Gesetz funktioniert Telematik nicht
von F. Dastych, Vorstandsvorsitzender der KV Hessen
- 36 **Berufspolitik**
Starker Stand dank zertifizierter Fortbildung
*Interview mit M. Kaplan,
Deutscher Senat für ärztliche Fortbildung*

SEITE 44: EIN INTENSIVER BLICK LOHNT!

Lokale Befunde an den Händen scheinen oft harmlos. Für die Patienten sind sie aber unter Umständen – und nicht selten zurecht – so beunruhigend, dass sie einen Arzt aufsuchen. Unser CME-Beitrag hilft Ihnen, die Befunde sicher einzuordnen.



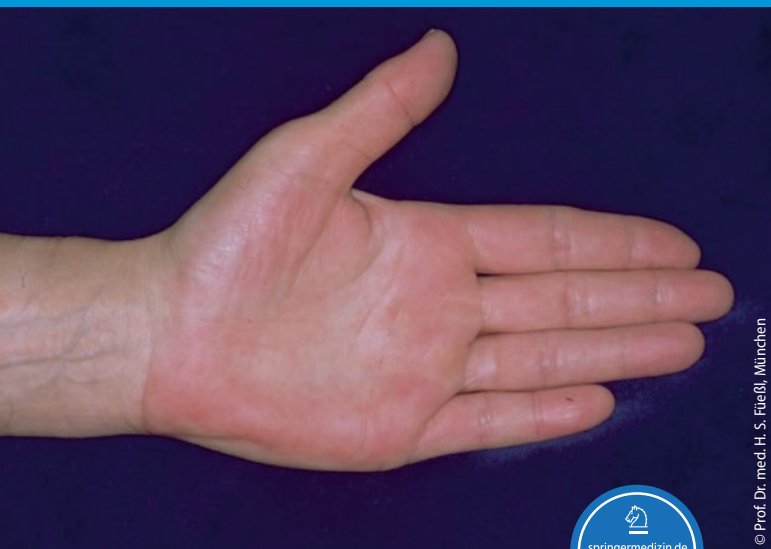

© Prof. Dr. med. H. S. Fießl, München



CONTENTS IN ENGLISH

MMW-Fortschritte der Medizin
Articles in German – Titles and Keywords in English
Vol. 158 · No. 3 · February 18 2016

- 44 **Always worthwhile – a look to the patient's hands**
H. S. Fießl
- 51 **Thyroid nodules – Indication for surgery?**
R. Ladurner, F. Beuschlein, K. Hallfeldt et al.
- 54 **Death from fentanyl: Causative and preventive approaches in Bavaria**
B. Erbas, M. Arnold
- 57 **Reduced pain perception in bulimia**
H. Wernze
- 59 **Emergency checklist: Red lower leg and fever – suspected erysipelas**
H. S. Fießl
- 60 **Gastrointestinal stromal tumors (GIST) – literature review**
N. Schöffel, D. A. Groneberg, T. Kaul et al.
- 63 **Trichobacteriosis palmellina**
F.-M. Köhn

FORTBILDUNG

- 38 **Kritisch gelesen**
 - Glutensensitivität – ein reales Krankheitsbild
 - Gutes Zeugnis für terminale palliative Sedierung
 - Nach erstem Schlaganfall reicht ASS nicht mehr
 - Tuberkuloserisiko einfach im Blutbild ablesen
 - Übergewicht steigert weltweit Krebsinzidenz
 - Gesundes Mikrobiom – gesunder Mensch?
 - Leidet die Kognition unter Vitamin-B₁₂-Mangel?

Übersichten

- 44 **Titelthema: Die Hände des Patienten**
Ein intensiver Blick lohnt
CME von *H. S. Fießl, München*
- 51 **Schilddrüsenknoten: wann operieren?**
Übersicht von *R. Ladurner et al., München*
- 54 **Drogentod durch Fentanyl**
Übersicht von *B. Erbas et al., München*
- 57 **Hypalgesie bei Bulimie**
Übersicht von *H. Wernze, Würzburg*

- 59 **Verdacht auf Erysipel**
Notfallcheckliste von H. S. Fießl, München
- 60 **Sarkome im Magen-Darm-Trakt**
Seminar von N. Schöffel, Berlin, et al.
- 63 **Trichobacteriosis palmellina**
Serie „Der seltene genitale Hautbefund“ von F.-M. Köhn

RUBRIKEN

- 66 Pharma
- 74 Blickdiagnose-Quiz-Auflösung
- 75 Impressum

Beihefter, Beilage

Medizin Report aktuell: Akute Rhinosinusitis (S. 64)
Extrablatt: Behandlung der chronischen Herzinsuffizienz