

editorial \_\_\_\_\_

- 3 Versorgung psychisch Erkrankter: endlich Bewegung bei den Finanzierungssystemen  
*Mathias Berger, Freiburg*

journal club \_\_\_\_\_

- 9 Studien für Sie kommentiert  
Das Wichtigste aus internationalen Journals

zertifizierte fortbildung \_\_\_\_\_



- 30 Psychische und körperliche Krankheitsanfälligkeit: Die Bedeutung früher traumatischer Lebenserfahrungen  
*Judith Overfeld, Berlin, Claudia Buss, Berlin und Irvine, CA/USA, Christine Heim, Berlin und University Park, PA/USA*

- 38 CME Fragen



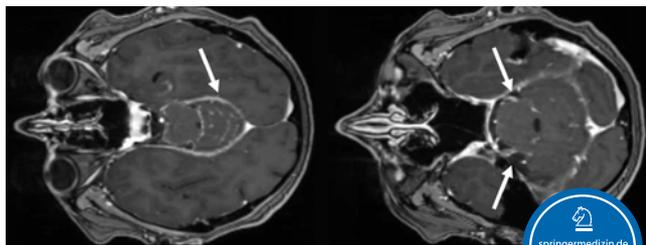

- 40 Meningeosis neoplastica  
Neuroonkologie  
*Michael Platten, Mannheim, Sarah Löw, Wolfgang Wick, Heidelberg*

- 48 CME-Fragen

aktuell \_\_\_\_\_



- 6 „Hier wird bei Demenzkranken das individuelle Schutzrecht aufgeweicht“  
Interview mit Professor Johannes Pantel, Frankfurt/Main, zur gruppennützigen Forschung

rubriken \_\_\_\_\_

- 52 infopharm
- 58 editorial board | impressum | kontakt

beilagen/beihefter

**Medizin Report aktuell**

Transthyretin-assoziierte Familiäre Amyloid-Polyneuropathie (FAP): Erstsymptome korrekt diagnostizieren

**Pharmawissen aktuell**

Daclizumab – neue Therapieoption für Patienten mit schubförmiger MS

titelbild

**Synapsen**

Farbige transmissionselektronenmikroskopische Aufnahme eines Schnittes durch Hirngewebe, die mehrere Synapsen zeigt. Die Neurotransmitter enthaltenden synaptischen Vesikel sind rot angefärbt.  
Vergrößerung: etwa 60.000-fach.



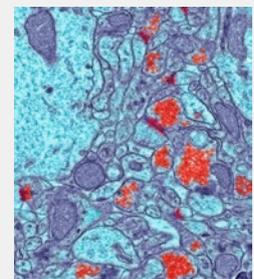

© Titelbild: Gschmeisner / SPL / Agentur Focus