

## Carences et troubles de coagulation

### Deficiencies and coagulation disorders

A. Santin · J.-P. Fabre · B. Renaud

Reçu le 18 juin 2011 ; accepté le 29 juin 2011  
© SFMU et Springer-Verlag France 2011

Coloration ardoise des gencives (Fig. 1) et ecchymoses de la face antérieure des jambes (Fig. 2) en rapport avec un trouble de la coagulation dans un contexte de carence vitaminique

(scorbut) chez un jeune patient, ne consommant plus de fruits depuis plusieurs mois, venu consulter pour difficultés à la marche en rapport avec un flessum tendineux.



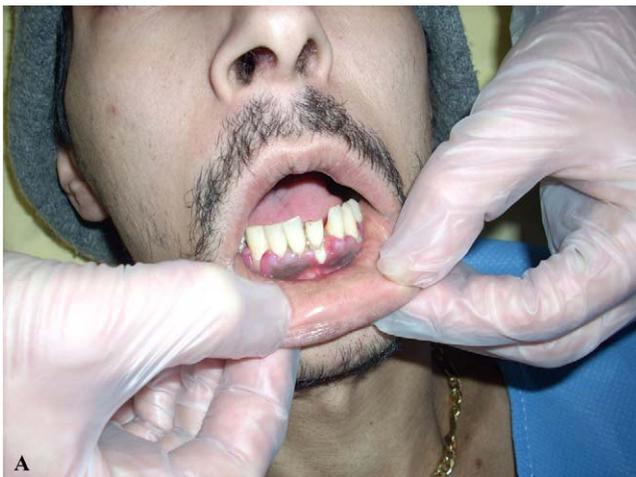

**Fig. 1** Scorbut : gencives violacées



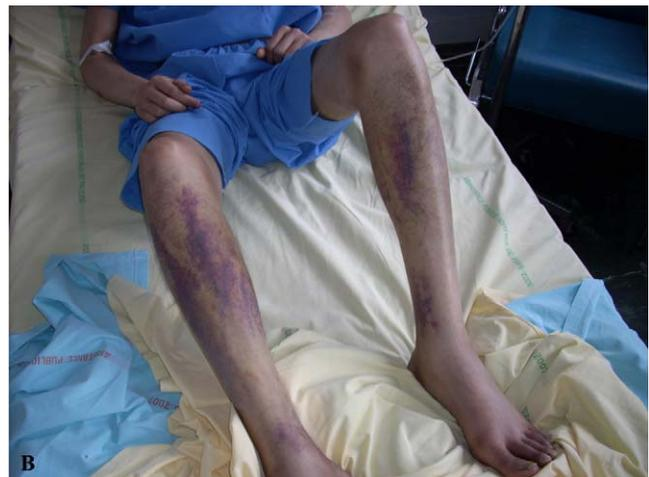

**Fig. 2** Scorbut : ecchymoses des jambes

---

A. Santin · J.-P. Fabre · B. Renaud (✉)  
Service d'urgences, CHU Henri-Mondor (AP-HP),  
51, avenue du Maréchal-de-Lattre-de-Tassigny,  
F-94000 Créteil, France  
e-mail : bertrand.renaud@hmn.aphp.fr

Faculté de médecine, université Paris-Est,  
F-94000 Créteil, France