

38



© Hinz Photography

08



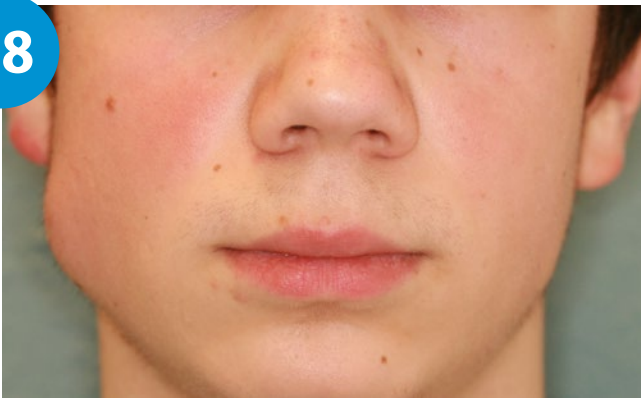

© Universitätsklinik für Mund-, Kiefer- und Gesichtschirurgie, Essen



© © Robert.Kneschke/fotolia.com

22

4	<b>Onko aktuell</b> <b>Kurznachrichten aus der Onkologie</b>	33	<b>Panorama 2</b> <b>Fortgeschrittene Melanome und andere Malignome</b> Therapie mit onkolytischen Viren eröffnet neue Perspektive
8	<b>TOPIC 1</b> <b>Fernmetastasen im Kopf-Hals Bereich</b> Eine diagnostische und therapeutische Herausforderung	35	<b>Biomarker-gesteuerte Immuntherapie bei nicht kleinzelligem Lungenkarzinom</b> Deutlich verlängertes Überleben von vorbehandelten Patienten
16	<b>Report 1</b> <b>Metastasiertes kolorektales Karzinom</b> Trifluridin/Tipiracil verlängert das Gesamtüberleben	35	<b>Hirnmetastasen bei fortgeschrittenem Mammakarzinom</b> Etirinotecan Pegol als vielversprechendes Zytostatikum
18	<b>Panorama 1</b> <b>Patienten mit metastasiertem malignem Melanom und BRAF-V600-Mutation</b> Kombinationstherapie mit Dabrafenib plus Trametinib	38	<b>Interview</b> <b>Ein Leben für die Leukämieforschung und Musik</b>
19	<b>Chronische lymphatische Leukämie</b> Neue Erstlinientherapie bisherigem Standard überlegen	42	<b>Onkologische Pharmazie</b> <b>Wechselwirkungen mit zielgerichtet wirksamen oralen Therapeutika</b>
21	<b>Fortgeschrittenes EGFR-Mutations-positives NSCLC</b> Zulassungserweiterung für Kombination Bevacizumab/ Erlotinib	48	<b>CME-TOPIC</b> <b>Chronisch myeloische Leukämie</b> State of the Art
22	<b>TOPIC 2</b> <b>Geriatrisches Assessments</b> Grundsätze der Therapiestrategie und Risikostratifikation	58	<b>Patientenfragen aus der Praxis</b>
30	<b>Report 2</b> <b>Rezidiertes refraktäres multiples Myelom</b> CD38-Antikörper Daratumumab als wirksame Monotherapie	60	<b>Praxismanagement</b> <b>Klinisches Risikomanagement in der Arztpraxis</b>
		62	<b>Impressum</b>