

Gastroenterologie 2011 · 6:503  
DOI 10.1007/s11377-011-0613-2  
© Springer-Verlag 2011

### A. Fürst

Klinik für Chirurgie,  
Caritas-Krankenhaus St. Josef,  
Regensburg

## Erratum zu: Akuter analer Schmerz

**Analfissur, Perianalvenen-  
thrombose, Proctalgia  
fugax (Levatorsyndrom)**

**Gastroenterologie (2010) 5: 336–339**  
[http://dx.doi.org/10.1007/  
s11377-010-0402-3](http://dx.doi.org/10.1007/s11377-010-0402-3)

In diesem Beitrag wurde versehentlich die Quelle von **Abb. 1** nicht genannt. Die vollständige Legende und die Literaturangabe lauten:



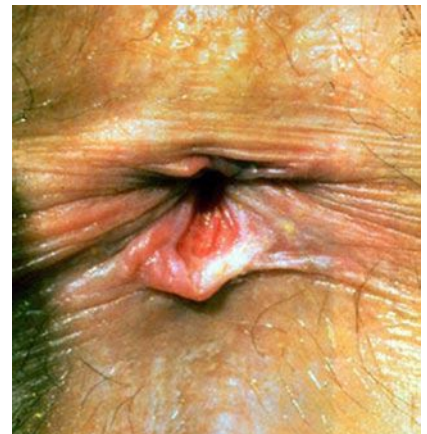

**Abb. 1** ▲ Chronische Analfissur mit Vorpostenfalte. (Aus [6], mit freundlicher Genehmigung von Wiley-Blackwell)

6. Wienert V, Mlitz H (1997) Atlas Koloproktologie. Blackwell Wissenschafts-Verlag, Berlin

Wir bitten die Angaben zu berücksichtigen und den Fehler zu entschuldigen.

### Korrespondenzadresse

#### PD Dr. A. Fürst

Klinik für Chirurgie,  
Caritas-Krankenhaus St. Josef  
Landshuter Str. 65, 93053 Regensburg  
afuerst@caritasstjosef.de