

Erratum

Innere Medizin 2023 · 64:1232
<https://doi.org/10.1007/s00108-023-01628-5>
 Online publiziert: 15. November 2023
 © Springer Medizin Verlag GmbH, ein Teil von
 Springer Nature 2023



Erratum zu: 41/w mit gürtelförmigen Oberbauschmerzen

A. Arlt · C. Meinhardt

Universitätsklinik für Innere Medizin – Gastroenterologie, Klinikum Oldenburg AöR, Oldenburg,
 Deutschland

Erratum zu:

Innere Medizin 2020

<https://doi.org/10.1007/s00108-020-00928-4>

In der Originalpublikation des Beitrags wurden die Abbildungslegenden von **Abb. 1 und 2** vertauscht. Bitte entnehmen Sie nachfolgend die Abbildungen mit den korrekten Zuweisungen.

Der Originalartikel wurde korrigiert.

Korrespondenzadresse

Univ.-Prof. Dr. med. A. Arlt

Universitätsklinik für Innere Medizin –
 Gastroenterologie, Klinikum Oldenburg AöR
 Rahel-Straus-Straße 10, 26133 Oldenburg,
 Deutschland
alexander.arlt@uni-oldenburg.de

Hinweis des Verlags. Der Verlag bleibt in Hinblick auf geografische Zuordnungen und Gebietsbezeichnungen in veröffentlichten Karten und Institutsadressen neutral.



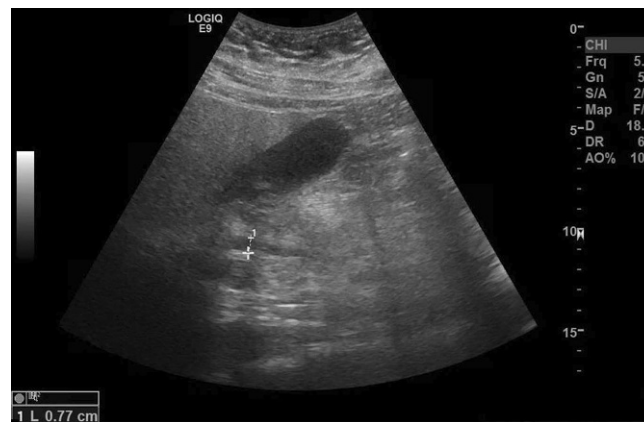

Abb. 1 ◀ Ductus hepaticus communis bis 7 mm weit



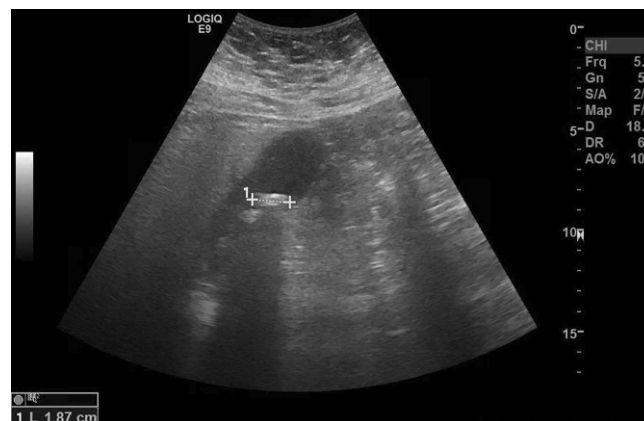

Abb. 2 ◀ Konkremente in der Gallenblase

Die Online-Version des Originalartikels ist unter <https://doi.org/10.1007/s00108-020-00928-4> zu finden.