

Med Klin Intensivmed Notfmed 2015 · 110:602
DOI 10.1007/s00063-015-0055-6
Online publiziert: 11. August 2015
© Springer-Verlag Berlin Heidelberg 2015

T. Schlögl · J. Schwab · M.A. Weber · B. Witzenbichler · M.A. Russ
Klinik für Innere Medizin I, Helios-Amperklinikum Dachau, Dachau, Deutschland

Erratum zu: Milde therapeutische Hypothermie

Erratum zu:
Med Klin Intensivmed Notfmed (2015)
doi:10.1007/s00063-015-0023-1

In der zunächst veröffentlichten Online-Version des Beitrags wurden bei der Bearbeitung im Verlag in der Legende von **Abb. 4** leider die Farben vertauscht. Die Redaktion bittet, den Fehler zu entschuldigen und um Beachtung der korrekten Version.

Korrespondenzadresse

M.A. Russ
Klinik für Innere Medizin I
Helios-Amperklinikum Dachau
Krankenhausstr. 15, 85221 Dachau
martin.russ@posteo.de



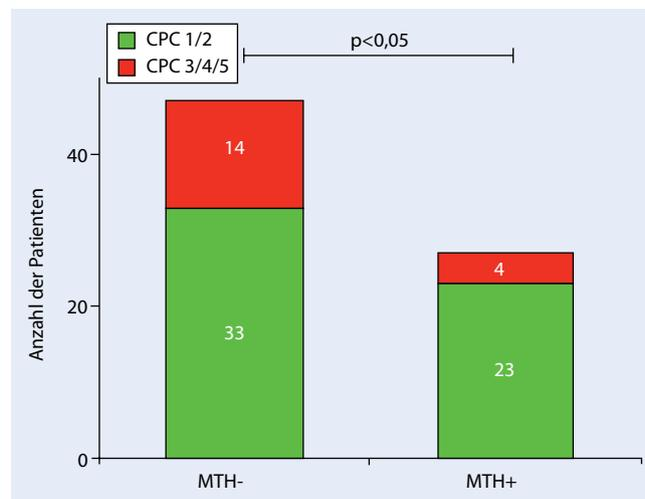

Die Online-Version des Originalartikels ist unter doi:10.1007/s00063-015-0023-1 zu finden.