



Glatt begrenzte Wucherung

Was behindert die Nasenatmung?

Ein 65-jähriger, ansonsten gesunder Patient leidet seit einigen Monaten unter einer zunehmenden, beidseitigen Einschränkung der Nasenatmung. Gelegentlich kommt es auch zu Nasenbluten. Eine Allergie wurde ausgeschlossen, auch die Symptome einer chronischen Rhinosinusitis werden verneint. Palpatorisch und ultrasonografisch sind keine Lymphknotenvergrößerungen nachweisbar. Bei der vorderen Rhinoskopie zeigt sich ein gut kirschkroßer, glatt begrenzter rötlicher Tumor im Bereich des vorderen Nasenseptums.

Wie lautet Ihre Verdachtsdiagnose?
Welche Differenzialdiagnosen kommen infrage?



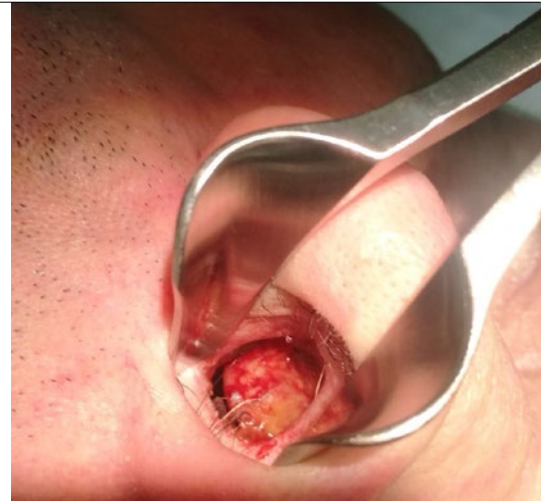

© G. Grevers

Zur Auflösung bitte umblättern

Anzeige

Hier steht eine Anzeige.