

BLICKDIAGNOSE

40-Jährige mit Hypothyreose Jetzt klagt sie über Zungenbrennen

Eine 40-jährige Patientin mit einer langjährig bestehenden Autoimmunthyreoiditis klagte über unangenehmes Zungenbrennen. Inspektorisch zeigte sich eine glatte Zunge mit glänzend roter Oberfläche.

— Im Blutbild bestand bei der Patientin eine leichte Makrozytose, bei der weitergehenden Diagnostik fand sich ein ausgeprägter Vitamin-B12-Mangel mit positivem Nachweis von Antikörpern gegen Parietalzellen (H^+/K^+ -ATPase).

Gelegentlich kommt es bei der häufig vorkommenden Autoimmunthyreoiditis zu einer Mitbeteiligung weiterer Organe (pluriglanduläre Autoimmunität). Aufgrund der hier vorliegenden klinischen und laborchemischen Konstellation stellt sich die Diagnose einer sogenannten Hunter-Glossitis (Glossitis atrophicans). Die Therapie besteht in einem suffizienten Ausgleich des Vitamin-B12-Mangels, aufgrund der Resorptionsstörung ist meist eine intramuskuläre Substitution erforderlich.



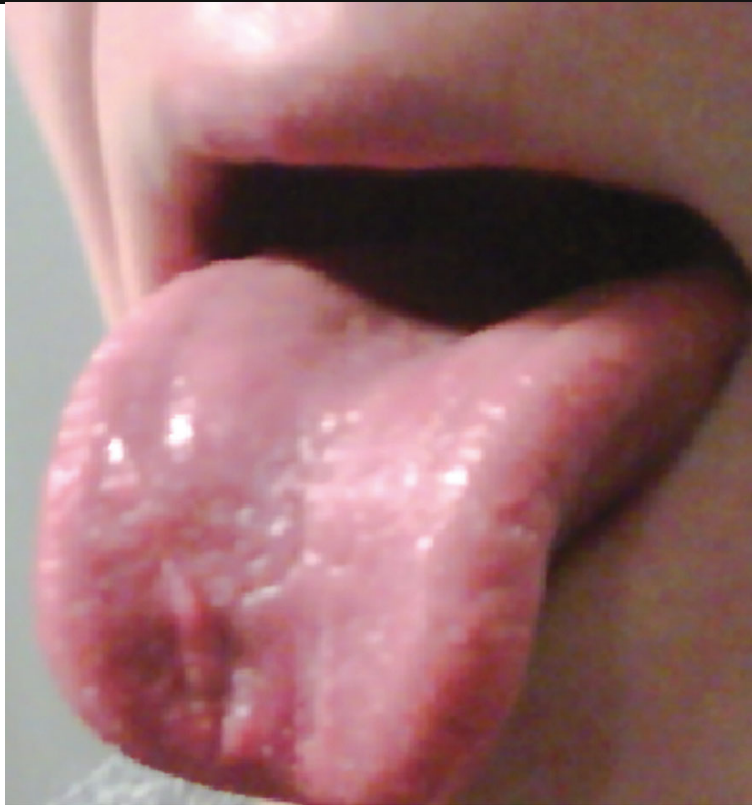

©Barthel/Bornstein/Benker

Keywords: Hunter's glossitis

PD Dr. med. Andreas Barthel^{1,2},
Prof. Dr. med. Stefan R. Bornstein²,
Prof. Dr. med. Georg Benker¹

¹Endokrinologikum Ruhr, Alter Markt 4,
D-44866 Bochum

²Medizinische Klinik und Poliklinik III,
Technische Universität Dresden,
Universitätsklinikum Carl Gustav Carus,
Fetscherstr. 74,
D-01307 Dresden

Ihr besonderer Fall?

Stellen Sie uns Ihren Fall vor

Sicher sehen auch Sie ab und an einen besonders eindrucksvollen Befund in Ihrer Praxis. Fotografieren Sie ihn, schreiben Sie uns unter dem Stichwort Blickdiagnose, bei Veröffentlichung erhalten Sie 100 Euro.

MMW-Fortschritte der Medizin
E-Mail: manhart@urban-vogel.de

Fax: 089/203043-1420