

Ist das ein unklarer Infekt?

— Der 14-jährige Patient litt seit ca. fünf Wochen unter Fieber, meistens abends, max. 38,6 °C. Wegen eines „unklaren Infekts“ wurde er von diversen Ärzten ohne Erfolg antibiotisch behandelt. Der Haut des Patienten wurde dabei keine Aufmerksamkeit geschenkt.

Laborchemisch: Leukozytose, CRP-Erhö-
hung, Eisenmangel, BKS-Erhö-
hung.

Diagnose: Akne fulminans, eine der
schwersten Akneformen. Das Charakteris-
tische der Fulminans ist der sehr schnelle
und schubhafte Krankheitsverlauf. Bei die-
ser Akneform kommt es oft zu einem ver-
änderten Blutbild, Fieber und allgemeiner
Mattheit, Angegriffenheit bis hin zu Kreis-
laufproblemen.

Der Patient wurde stationär in eine
dermatologische Klinik aufgenommen
und dort mit Isotretinoin und Cortison
therapiert.



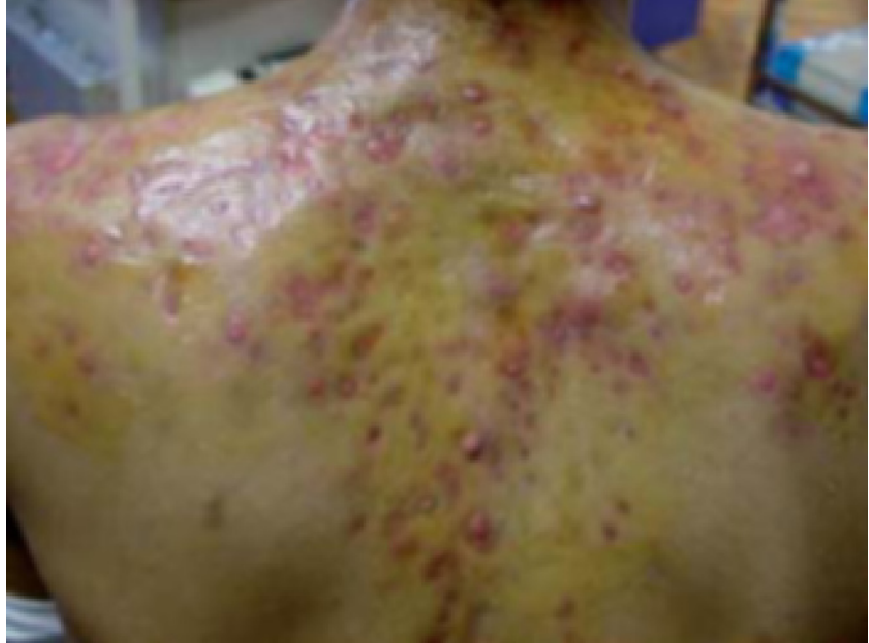

Foto: G. Zois

Keyword: fulminant acne

Augenwinkel geschwollen



Foto: G. Zois

— Die achtjährige Patientin leidet seit ca. drei Tagen unter Schmerzen an der linken Augenregion mit Rötung und Schwellung. Kein vorausgegangener Infekt (Ausschluss NNH-Affektion).

Diagnose: Dakryozystitis. Therapie mit
Antibiotikum (Augentropfen).

Bei der Dakryozystitis handelt es sich
um eine Infektion des Tränensacks.

Dieses Augenleiden manifestiert sich
im Allgemeinen durch das Anschwellen
der zur Nase hin gelegenen Augenwinkel,
und zwar unter der Haut. Es kann zu einer
Rötung kommen, die sich über die Backe
hinzieht. Auch kommt es zu tränenden
und zu überlaufenden Augen, da die Trä-
nen nicht mehr dräniert werden.

Keyword: dacryocystitis

- Dr. med. Georgios Zois, Facharzt für
Allgemeinmedizin, Implerstraße 38,
D-81371 München