

## Patientin mit Morbus Crohn

### Jetzt klagt sie über ein geschwollenes Knie

Eine Patientin mit in Remission befindlichem Morbus Crohn klagt über eine seit drei Wochen bestehende Schwellung mit Berührungsschmerz rechts infrapatellar.



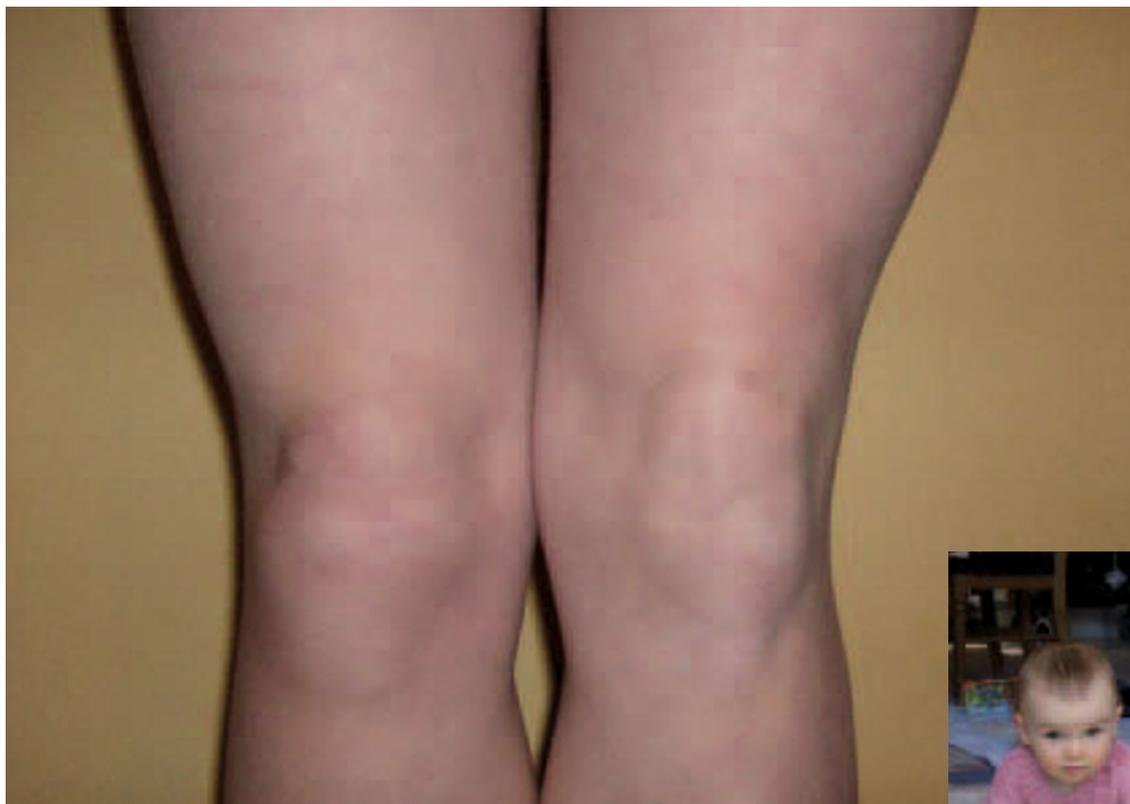

Fotos (2): J. B. Müller



— Die Patientin hat einen zwölf Monate alten Sohn. Wegen der Beschäftigung mit dem Kind rutscht sie oft auf den Knien herum.

Am rechten Knie findet sich eine typische subkutane teigige, leicht überwärmte Schwellung mit Fluktuation. Die Behandlung erfolgt zunächst meist konservativ mit Kühlen, Salbenverband, Ruhigstellung, gegebenenfalls – in diesem konkreten Fall wegen der gastrointestinalen Nebenwirkung sehr sparsam – mit NSAR.

Eine Punktion unter sterilen Kautelen kommt bei chronischen Verläufen in Betracht. Ultima Ratio ist eine chirurgische Intervention als Bursektomie im beschwerdefreien Intervall.

**Keywords:** Bursitis praepatellaris

- Dr. med. Jochen B. Müller, Facharzt für Allgemeinmedizin – Chirotherapie – Ernährungsmedizin – Umweltmedizin, Am Vogelsang 16, D-59457 Werl

### Ihr besonderer Fall?

Sicher sehen auch Sie ab und an einen besonders eindrucksvollen Befund in Ihrer Praxis. Fotografieren Sie ihn, schreiben Sie uns unter dem Stichwort Blickdiagnose, bei Veröffentlichung erhalten Sie 100 Euro.

**MMW**-Fortschritte der Medizin  
E-Mail: [manhart@urban-vogel.de](mailto:manhart@urban-vogel.de)  
Fax: 089/4372-1420

Weitere interessante Blickdiagnosen  
finden Sie in unserem  
Online-Archiv unter [www.mmw.de](http://www.mmw.de).