

Patient will unbedingt einen Blasenkatheter

Woher kommt das Marmormuster am Bauch?

Ein 67-jähriger Patient stellt sich mit der Bitte um Anlage eines Blasenkatheters vor. Er könne seine Trinkmenge nicht vollständig ausscheiden.

— Inspektorisch findet sich ein schlanker Bauch, palpatorisch weich ohne Resistenzen. Sonografisch ist die Harnblase leer. Hinweise für eine Flüssigkeitsretention wie Ödeme finden sich nicht. Der Patient lässt sich nur schwer davon überzeugen, dass die Anlage eines Blasenkatheters unnötig ist.

An der Bauchdecke fällt eine netzartige rötlich-bräunliche Verfärbung auf. Der Patient gibt an, dass die seit Jahren bestehenden Verfärbungen von dem Gebrauch einer Heizdecke stammen, die er zur Linderung von Bauchschmerzen benutze. Außerdem lege er sich öfters nachts über ein Wärmegerät, um Wasser lassen zu können.

An der Bauchdecke besteht das Bild eines Erythema ab igne. Es handelt sich dabei um Hautveränderungen durch übermäßige Anwendung von lokaler Wärme, z.B. durch zu heiße Wärmflaschen oder Heizdecken. Ein Erythema ab igne im Bauchbereich kann z. B. auf eine chronische Pankreatitis oder ein Pankreaskarzinom hinweisen.

Bei diesem Patienten ist bisher keine organische Ursache gefunden worden. Eine jahrelange Fixation auf das Wasserlassen und den Stuhlgang und das Verhalten des Patienten deuten am ehesten auf eine funktionelle bzw. psychiatrische Genese hin.

Keywords: erythema ab igne

- Dr. med. Matthias Winter, Facharzt für Allgemeinmedizin, Nördlinger Straße 33, D-91550 Dinkelsbühl



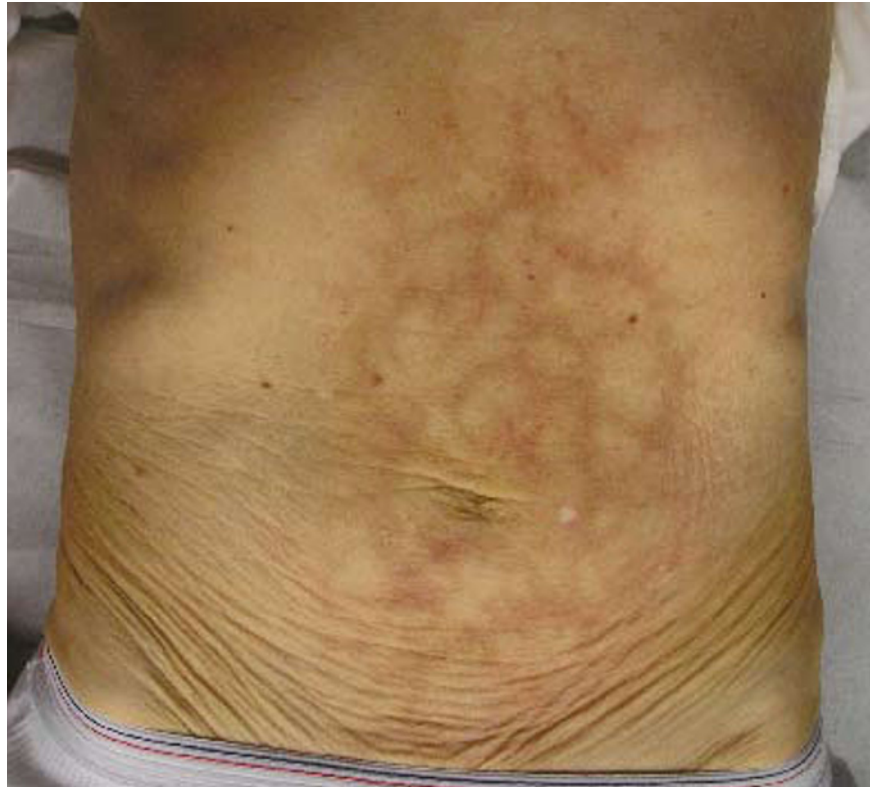

Foto: M. Winter

Ihr besonderer Fall?

Sicher sehen auch Sie ab und an einen besonders eindrucksvollen Befund in Ihrer Praxis. Fotografieren Sie ihn, schreiben Sie uns unter dem Stichwort Blickdiagnose, bei Veröffentlichung erhalten Sie 100 Euro.

MMW-Fortschritte der Medizin
E-Mail: manhart@urban-vogel.de
Fax: 089/4372-1420

Weitere interessante Blickdiagnosen finden Sie in unserem Online-Archiv unter www.mmw.de.