

Der Patient ist beunruhigt, Sie auch?

Schau mir in die Augen!

Ein 78-jähriger Patient sucht die Praxis auf. Die abgebildete Veränderung (an beiden Augen zu beobachten) sei zunächst seinen Angehörigen aufgefallen. Auch wenn sein Visus altersentsprechend ist, so ist er dennoch beunruhigt. Sie auch?



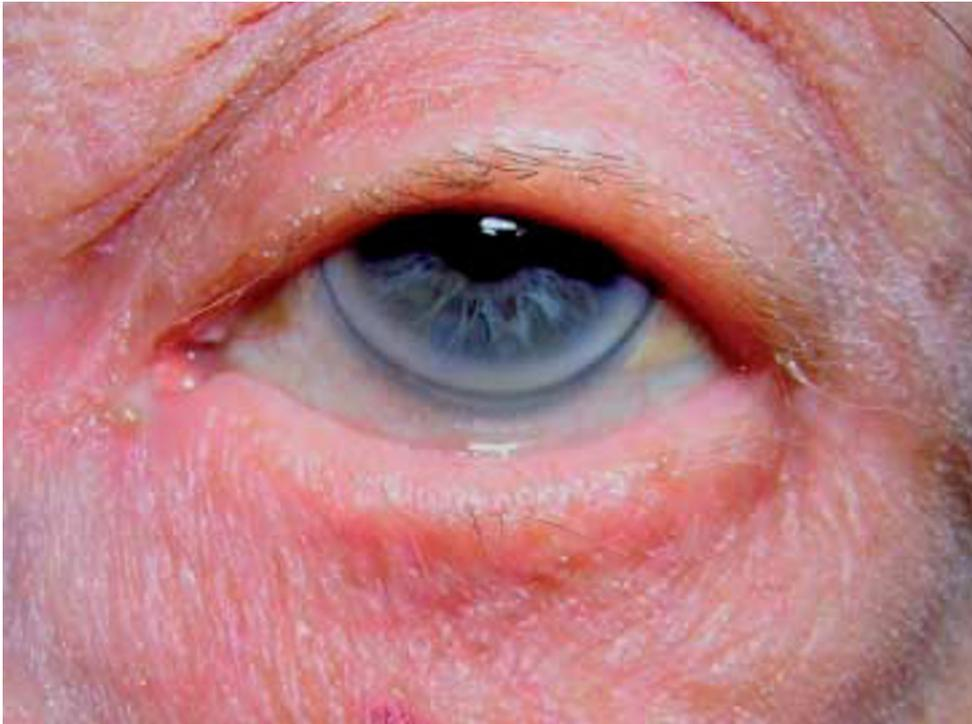

Foto: H. G. Palm

— Es handelt sich um einen Arcus lipoides (Synonym: Arcus senilis, Gerontoxon, Greisenbogen). Dies ist eine zirkuläre Ablagerung von Lipiden nahe des Limbus corneae.

Der gelbweiße Ring ist durch ein schmales, klares Areal vom Hornhautrand abgesetzt. Diese harmlose Zufallsdiagnose kommt bei älteren Menschen häufig vor und macht keine Beschwerden. Dennoch sollte bei einem Auftreten im jungen Erwachsenenalter (Arcus lipoides juveni-

lis, Embryotoxon) eine Fettstoffwechselstörung, insbesondere eine Hyperlipoproteinämie Typ II nach Fredrickson abgeklärt werden, die aufgrund erhöhter Werte für Cholesterin und Triglyzeride mit einem sehr hohen Arteriosklerose- und Myokardinfarktrisiko einhergeht.

Keywords: arcus lipoides

■ Hans-Georg Palm,
Am Thiergarten 3,
D-93170 Bernhardswald

Ihr besonderer Fall?

Sicher sehen auch Sie ab und an einen besonders eindrucksvollen Befund in Ihrer Praxis. Fotografieren Sie ihn, schreiben Sie uns unter dem Stichwort Blickdiagnose, bei Veröffentlichung erhalten Sie 100 Euro.

MMW-Fortschritte der Medizin
E-Mail: manhart@urban-vogel.de
Fax: 089/4372-1420

Weitere interessante Blickdiagnosen
finden Sie in unserem
Online-Archiv unter www.mmw.de.