

Erkennen Sie den typischen Trias?

An dieser Krankheit litt auch Karl May

Medizinhistorischen Berichten zufolge erlag Karl May im Jahr 1912 der gesuchten Erkrankung. Auch bei dem Schriftsteller sollen die hier abgebildeten Veränderungen vorgelegen haben. Unser Patient leidet zusätzlich seit mehreren Wochen an Gewichtsverlust, Dyspnoe und Husten. Kennen Sie die Diagnose?



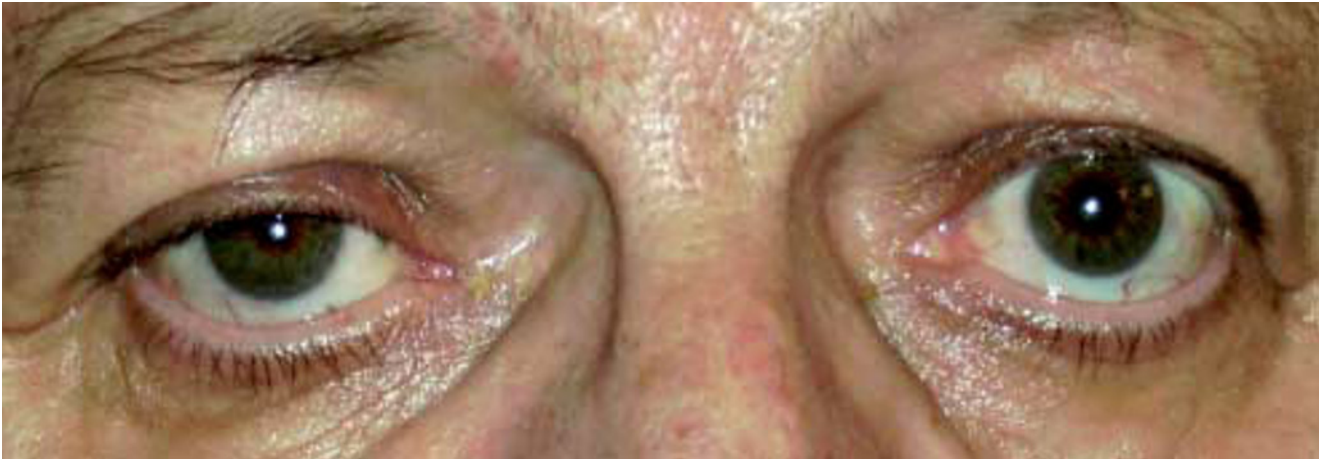

Foto: H. C. Palm

— Der Patient ist an einem Pancoast-Tumor erkrankt. Dieser maligne Tumor der Lungenspitze infiltriert sympathische Nervenfasern der Kopffregion und kann mit dem klassischen Horner-Syndrom einhergehen. Der Ausfall der sympathisch innervierten, glatten Muskulatur führt zu der typischen Trias mit Miosis (*M. dilatator pupillae*), Ptosis (*M. tarsalis*) und Enophthalmus (*M. orbitalis*). Zu den weiteren Ursachen des Horner-Syndroms zählen u. a. Traumata und Operationen im Bereich der Hals- und Brustwirbelsäule, die iatrogene Blockade des Ganglion stellatum und eine Dissektion der Arteria carotis.

Keywords: Horner syndrome, Pancoast tumor

■ Cand. med. Hans-Georg Palm, Am Thiergarten 3, D-93170 Bernhardswald

Ihr besonderer Fall?

Sicher sehen auch Sie ab und an einen besonders eindrucksvollen Befund in Ihrer Praxis. Fotografieren Sie ihn, schreiben Sie uns unter dem Stichwort Blickdiagnose, bei Veröffentlichung erhalten Sie 100 Euro.

MMW-Fortschritte der Medizin
E-Mail: manhart@urban-vogel.de
Fax: 089/4372-1420

Weitere interessante Blickdiagnosen
finden Sie in unserem
Online-Archiv unter www.mmw.de.