

## Panorama

- 206 Bundesweite Untersuchung: Zecken lieben den ganzen Körper ... Risiko Reißverschluss: Hinter dem Hosensatz lauert der Schmerz ... Nagelpsoriasis: Neuer Score dokumentiert drei Dimensionen
- 207 Roter Hand-Brief: Vorsicht vor Lymphopenien unter Therapie mit Fumarsäureestern! ... Hautkrebscreening: Nur jeder Dritte nutzt Vorsorge .... Keine Haare, keine Nägel

## Im Blickpunkt

- 208 **Dres. Hund und Katz**  
Tierisch gute Mediziner

## Literatur kompakt

- 210 Benigne Merkmale erschweren die Melanomdiagnostik ... Rotes Melanom
- 213 Diabetische Fußulzera: Risikofaktor schlechte Haut ... Omalizumab wirkt bei idiopathischer Urtikaria
- 214 Silber gegen anale Strahlendermatitis ... HPV-Impfung: Sag mir, wo die Warzen sind
- 215 Ein seltener Knoten in der Brust ... Weniger Oralsex bei Männern mit Psoriasis

## Fortbildung

- 216 **Notfallcheckliste Bissverletzungen**  
Vorsicht scharfe Zähne!  
*Sabine Jobman*
- 218 **Kardiologische Komorbidität**  
Was gehen den Dermatologen die Koronarien an?  
*Walter Krause*
- 223 **Kasuistik**  
Ekzeme der Mamillen entpuppen sich als M. Paget mit duktalem Karzinomen



### 216 Vorsicht bissig!

Die Versorgung akuter Bisswunden ist nicht unbedingt das tägliche Brot des Dermatologen. Da die KVen aber mehr und mehr auch Fachärzte zum Notdienst verpflichten, sollte man vorbereitet sein.



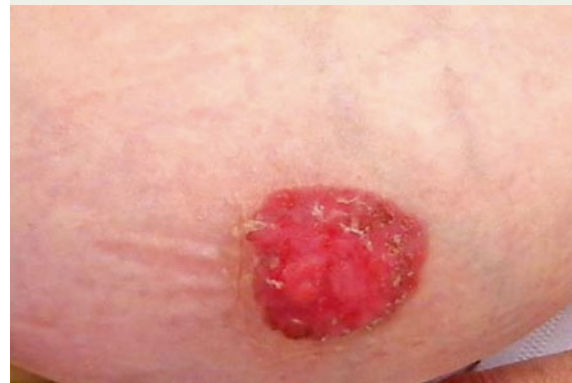

### 223 Achtung bösartig!

Jede unklare und insbesondere therapieresistente Hautveränderung der Mamma, vor allem der Mamille, sollte an Malignität denken lassen. Dies zeigt auch der Fall einer Patientin mit Morbus Paget und duktalem Karzinomen in situ.

### Rubriken

- 248 **Pharmaforum**
- 257 **Impressum**

### Sonderpublikationen

Bitte beachten Sie die Sonderpublikationen Medizin Report aktuell „Hereditäres Angioödem: Nur die richtige Diagnose ermöglicht eine effektive Prophylaxe und Behandlung“ (S. 246/47), Pharmawissen aktuell „Langzeittherapie mit Fixkombination in Gelformulierung“ (S. 250/51) und „Hyperhidrose: Beispiele aus der Praxis für eine patientengerechte Therapie“ (S.252/53).

### Zertifizierte Fortbildung

In dieser Ausgabe können Sie 3 CME-Punkte sammeln! Der Beitrag auf den Seiten 226–230 wird von der Bayerischen Landesärztekammer zur zertifizierten Fortbildung anerkannt. Bitte beantworten Sie die Fragen auf den Seiten 231–232 online unter [www.springermedizin.de/eAkademie](http://www.springermedizin.de/eAkademie).

Hier steht eine Anzeige.



*Dietrich Barth, Henning Eichler*

**226 CME: Anaphylaxie bei Kindern und Jugendlichen**  
Bereit sein für den Notfall

*Britta Stöcker, Lars Lange*

**231 CME: Fragebogen**

---

## Medizin aktuell

**234 Interview: Sklerotherapie von Varizen**

Neue Leitlinie gibt evidenzbasierte Empfehlungen

**236 47. Jahrestagung der Deutschen Dermatologischen Gesellschaft, Dresden**

Dermatologie im Fluss

**242 Interview: Medizinische Fachmedien im Umbruch**

„Über die neuen Medien erhalten die Leser einen erheblichen Mehrwert“

---

## Praxis konkret

**244 Arbeitsschutz**

So lassen sich Praxisunfälle vermeiden

**245 Wenn chronische Überstunden kein Ende nehmen**

Überlastungsanzeigen – ein probates Mittel

---

## Prisma

**256 Christa Wolf „Der geteilte Himmel“**

Haut – berührende Fläche und Grenze



### 226 Notfall Anaphylaxie

Anaphylaxien nehmen besonders bei Kindern und Jugendlichen zu. Das Spektrum unterscheidet sich dabei deutlich von der Situation bei Erwachsenen und auch in Diagnostik und Therapie gibt es Besonderheiten..



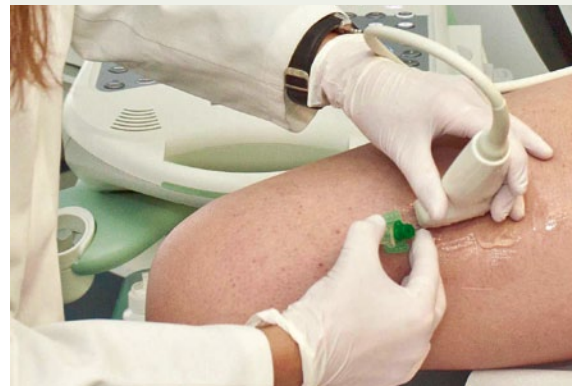

### 234 Phlebologische Standards

Eine neue europäische Leitlinie will evidenzbasierte Standards für die Sklerotherapie der Varikose etablieren. Die wichtigsten Empfehlungen der Leitlinie erläutert Frau Dr. Felizitas Pannier im Interview.

---

## Verlagsredaktion

Markus Seidl  
Urban & Vogel Verlag  
Aschauer Straße 30  
81549 München  
E-Mail: markus.seidl@springer.com

Besuchen Sie uns online:  
[www.springermedizin.de/hautnah-dermatologie](http://www.springermedizin.de/hautnah-dermatologie)



## Titel

Dermatosen mit  
Gefahr fürs Herz

© thinkstock